

体腔液

症例3

【症 例】

【患者】 高齢者

【部位】 左胸水

【臨床診断】 胸膜炎

【既往歴】 肺結核

【臨床経過】 画像検査で左胸水貯留と胸膜の石灰化及び肥厚が確認され、胸膜炎疑いで左胸水穿刺細胞診を施行。



Pap. × 40

50 μm



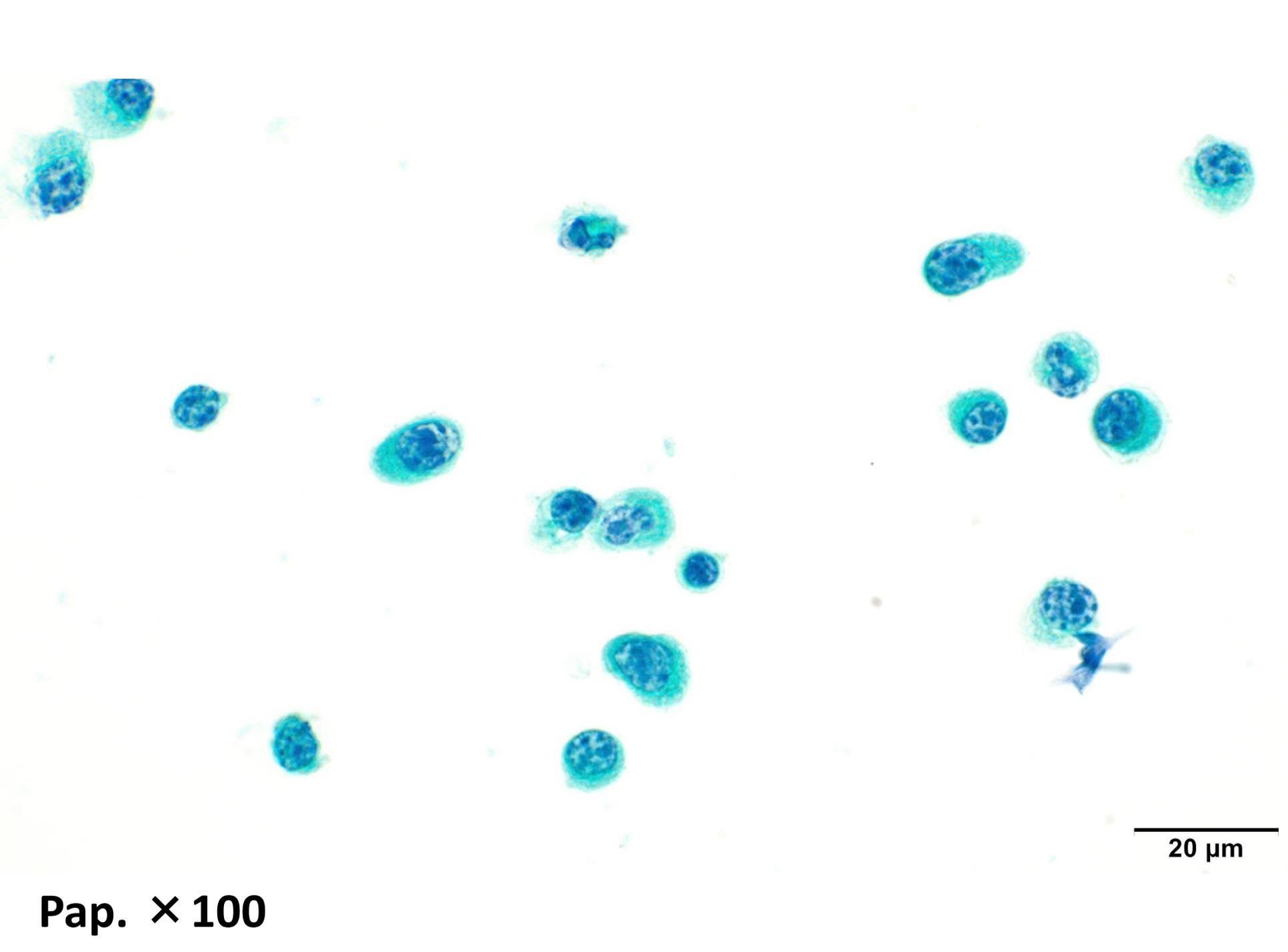

Pap. × 100

20 μm



Pap. × 100

20 μm



Pap. × 100

20 μm



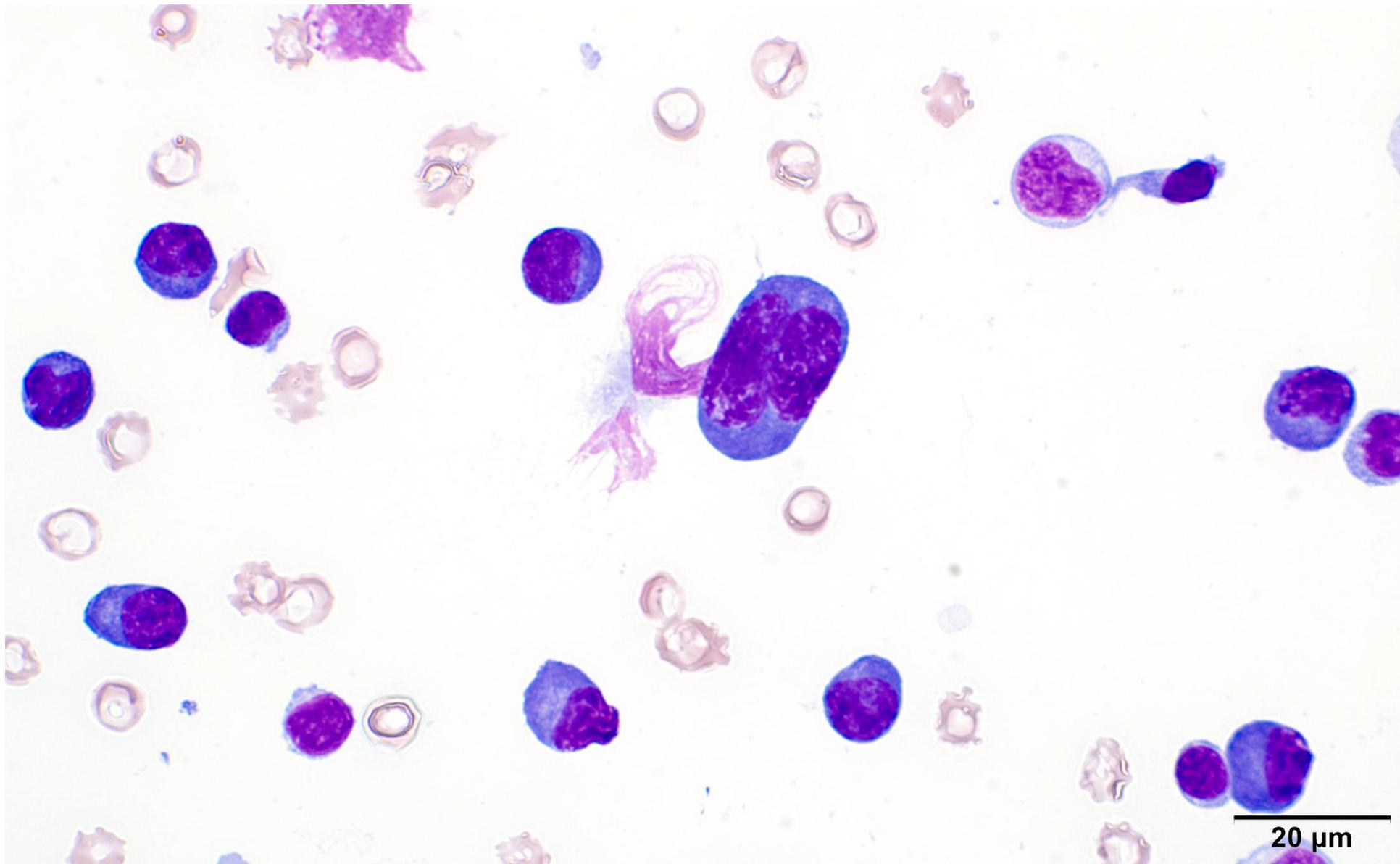

Giemsa × 100

20 μ m



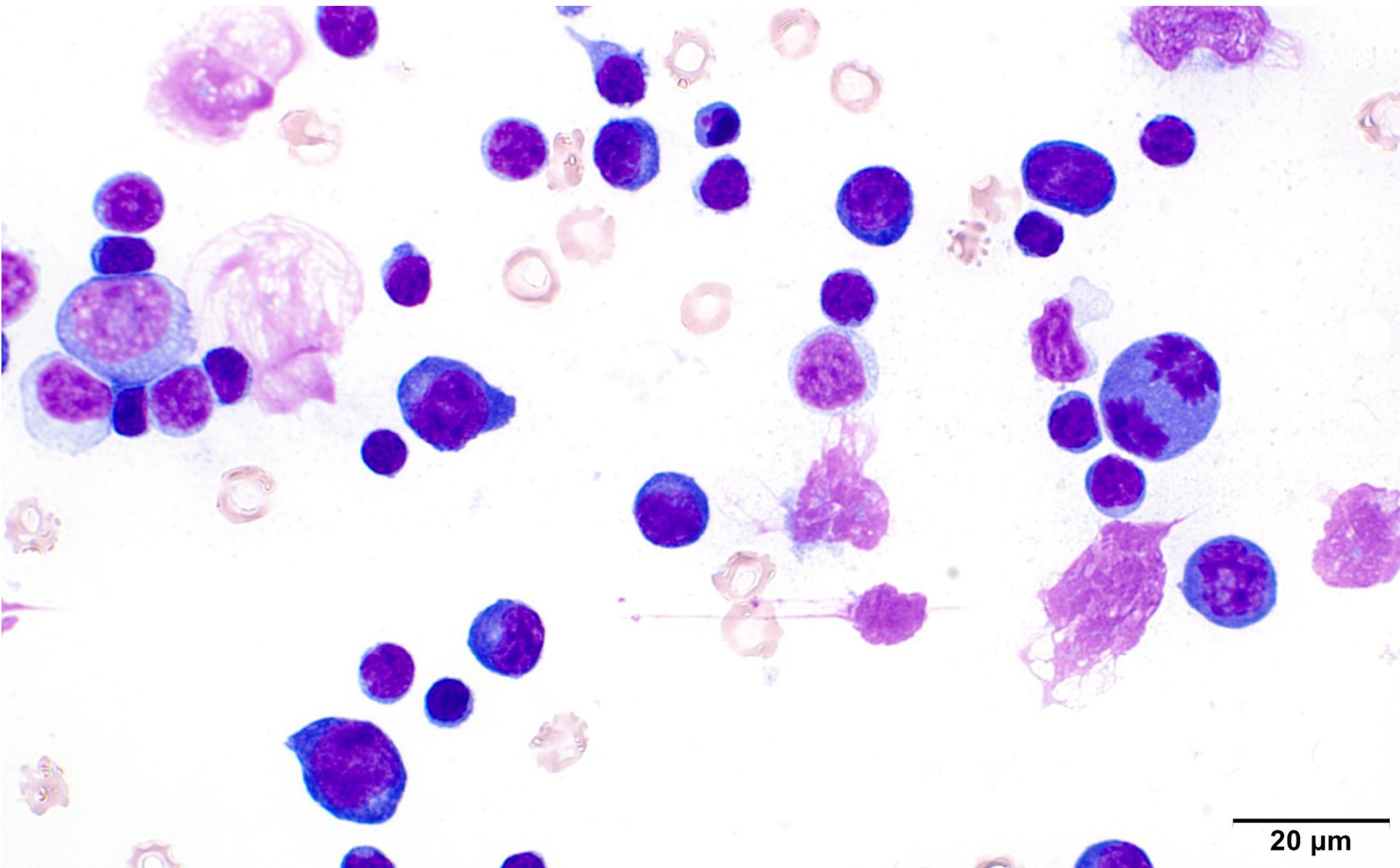

20 μ m

Giemsa \times 100

【選択肢】

- ① 反応性中皮細胞
- ② 反応性形質細胞
- ③ 反応性リンパ球
- ④ 悪性リンパ腫
- ⑤ 多発性骨髄腫