症例　子宮体部

- 症　例　　：30代，女性
- 主　訴　　：月経痛
- 既 往 歴　：特になし
- 臨床所見：1年前からの月経痛.前医MRIで
  子宮内腫瘤の所見あり当院紹介受診
- 採取部位：子宮内膜
- 採取方法：エンドサイト
- 標本作製：直接塗抹法

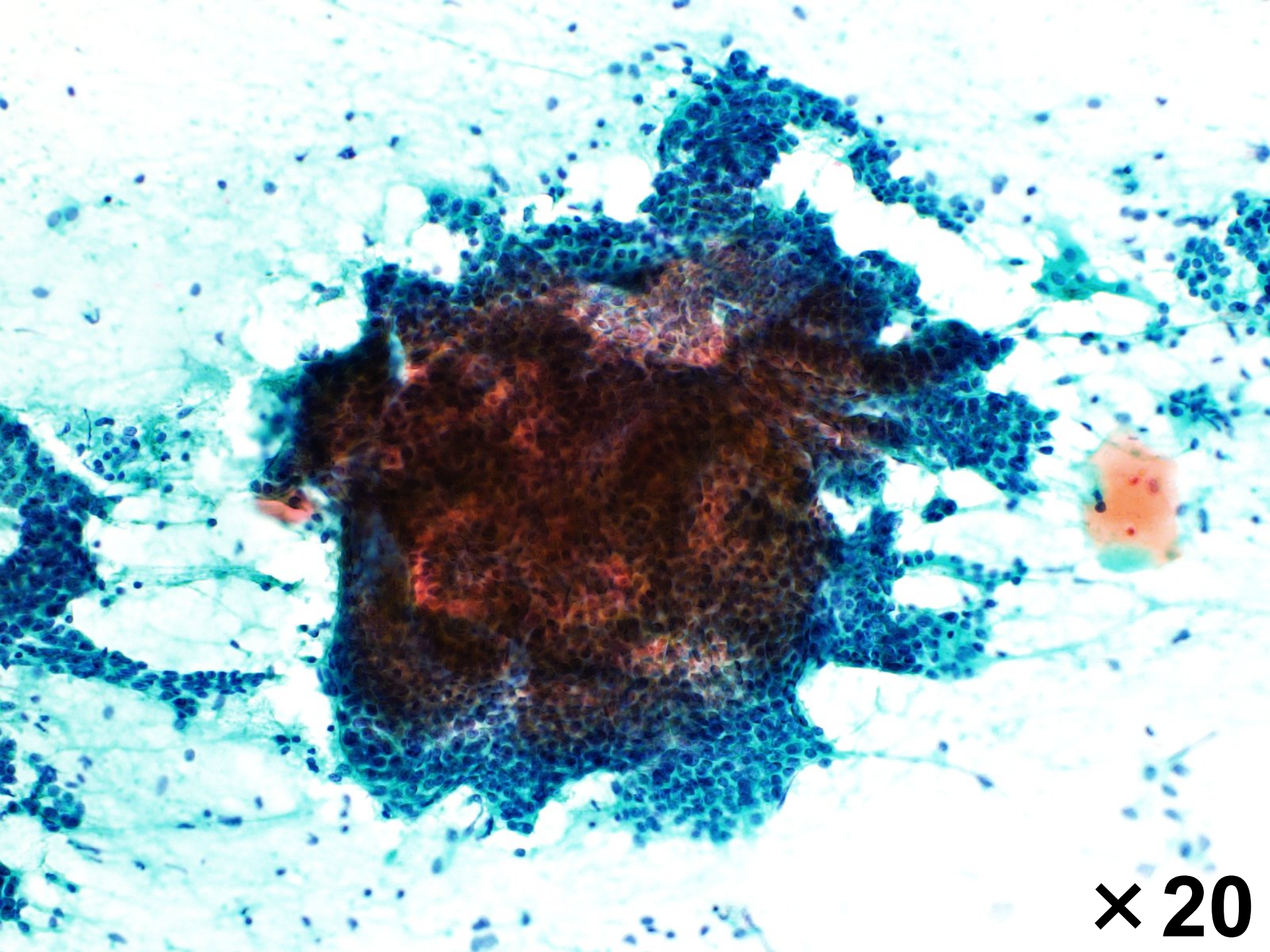
×20

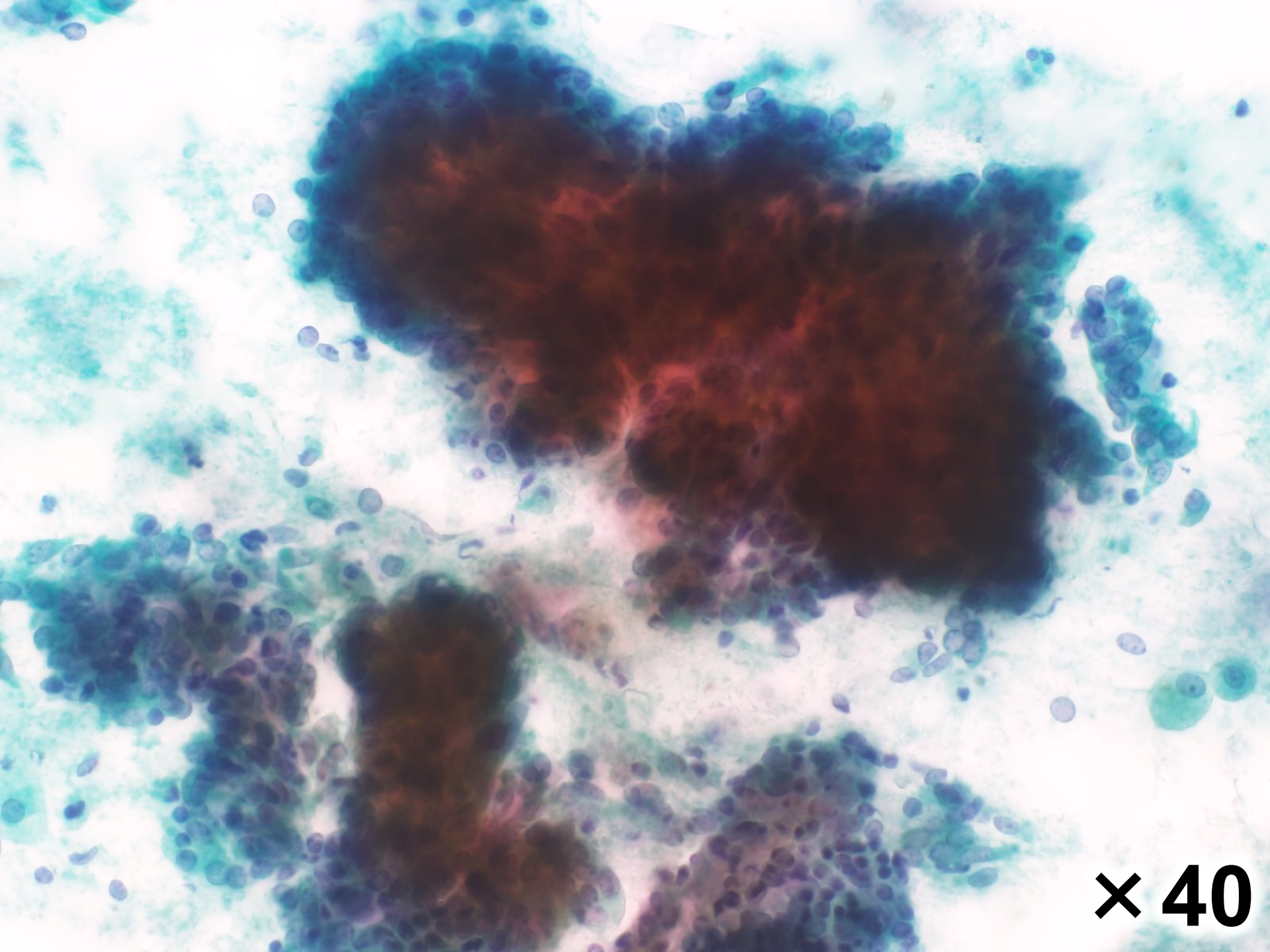
×40

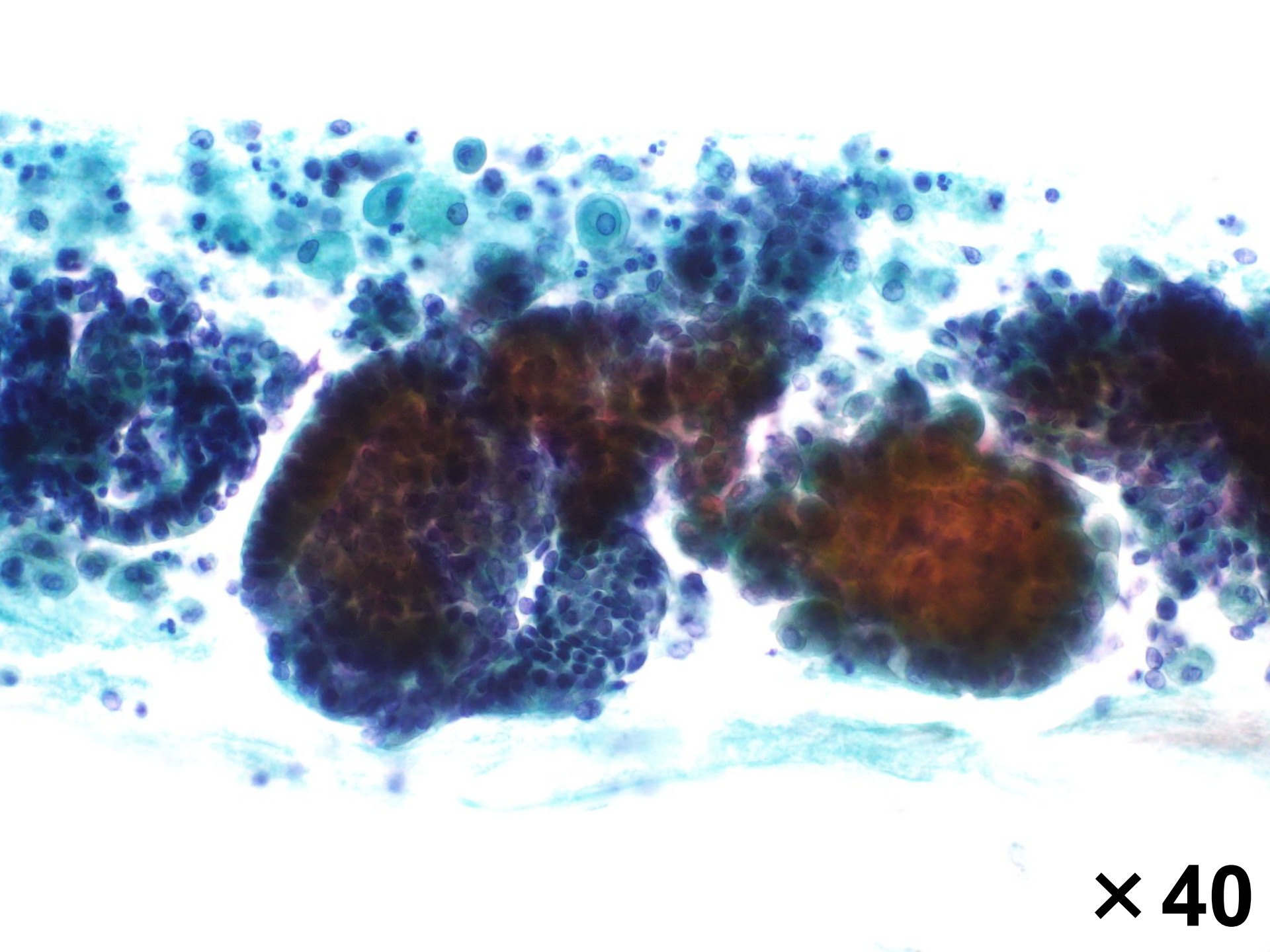
×40

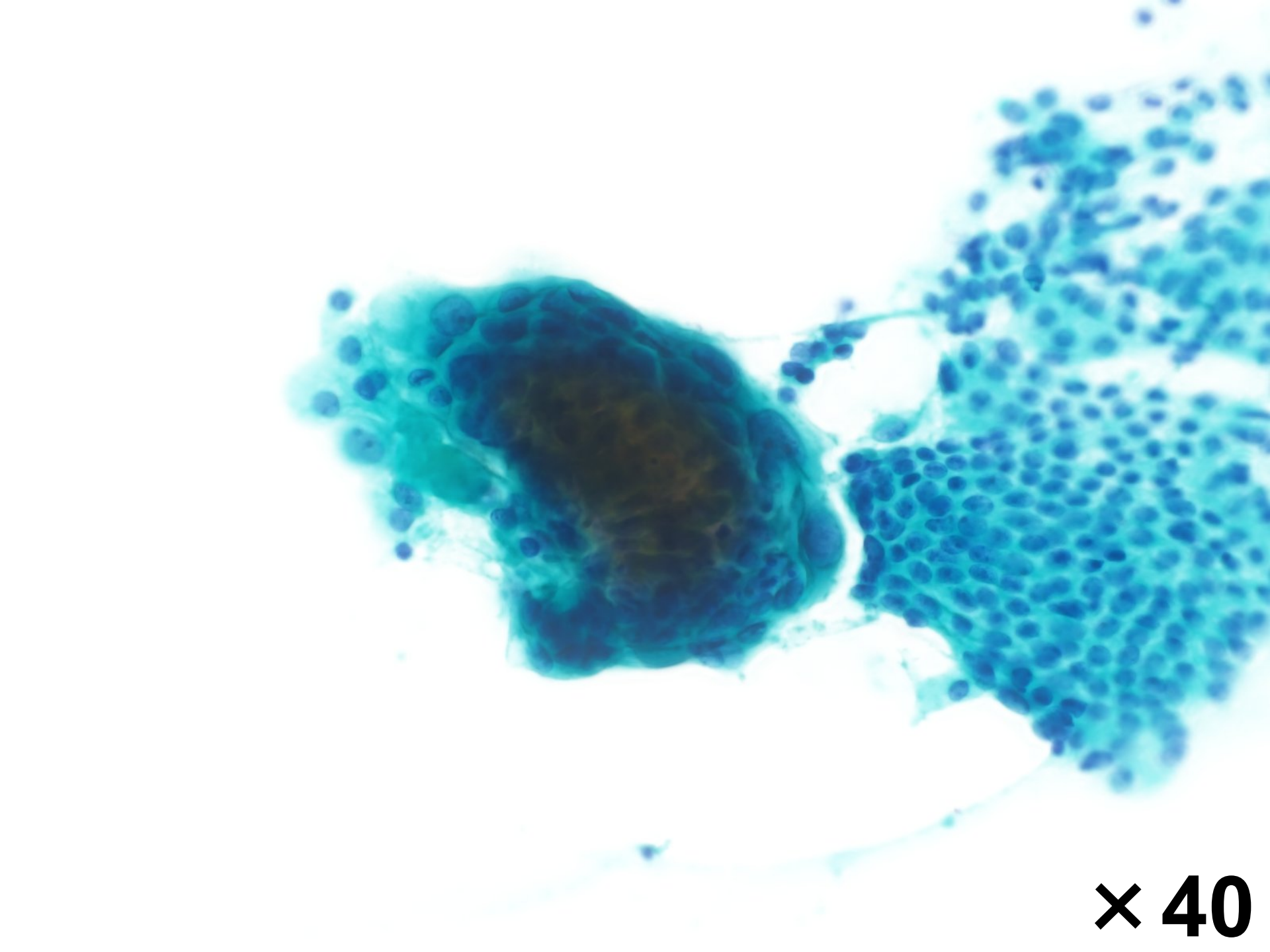
×40

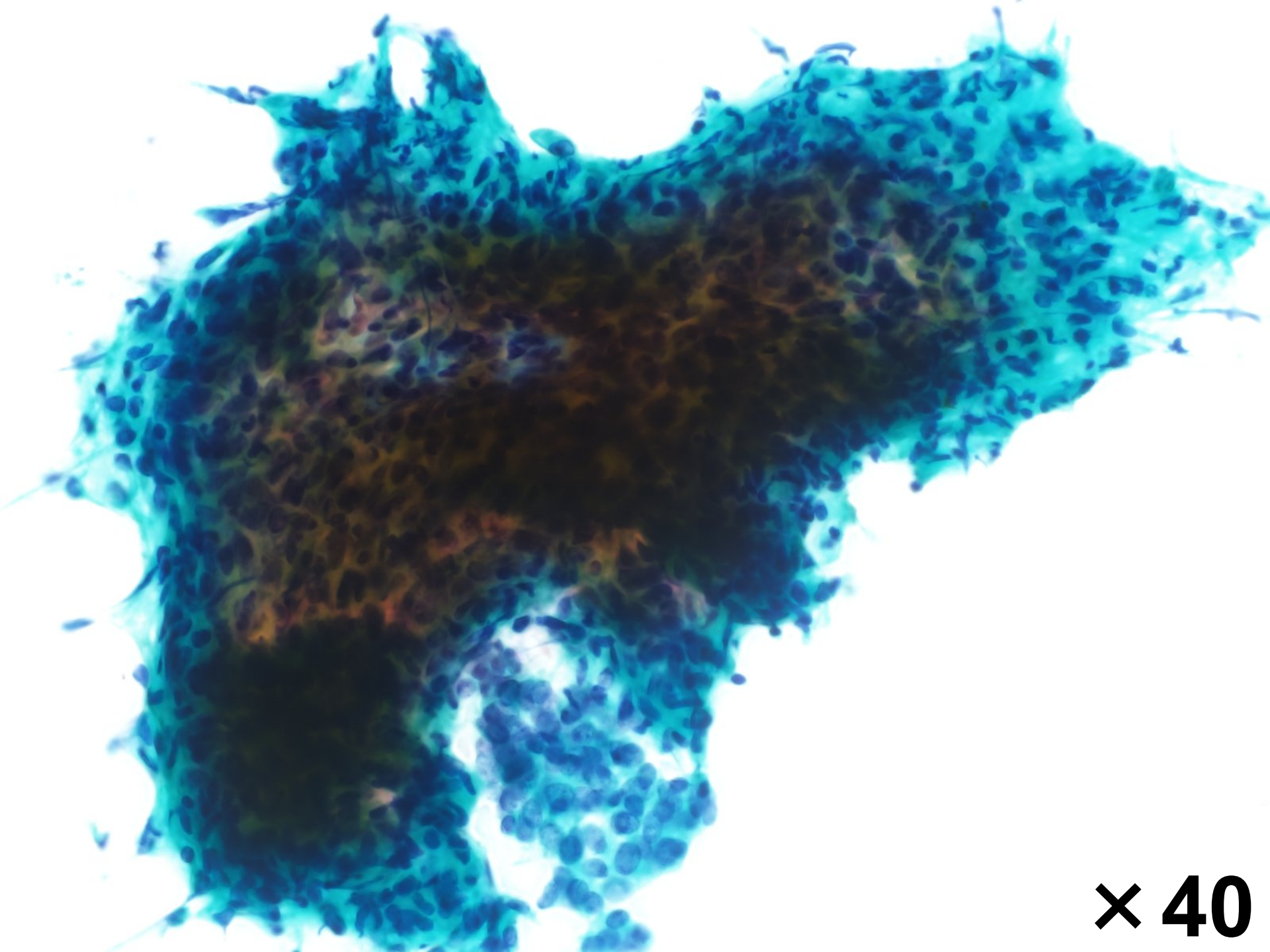
×40

選択肢

1. 異型ポリープ状腺筋腫
2. 子宮内膜増殖症
3. 子宮内膜異型増殖症
4. 類内膜癌 G1
5. 癌肉腫