症例1 呼吸器

- 症 例 : 70代, 男性
- 主 訴 : 胸部異常陰影
- 既往歴 : 特になし
- 臨床所見 : 検診で胸部異常陰影を指摘され, 精査
目的に当院受診
- 採取部位 : 気管支(左下葉 B6b)
- 採取方法 : ブラシ
- 標本作製 : 直接塗抹法



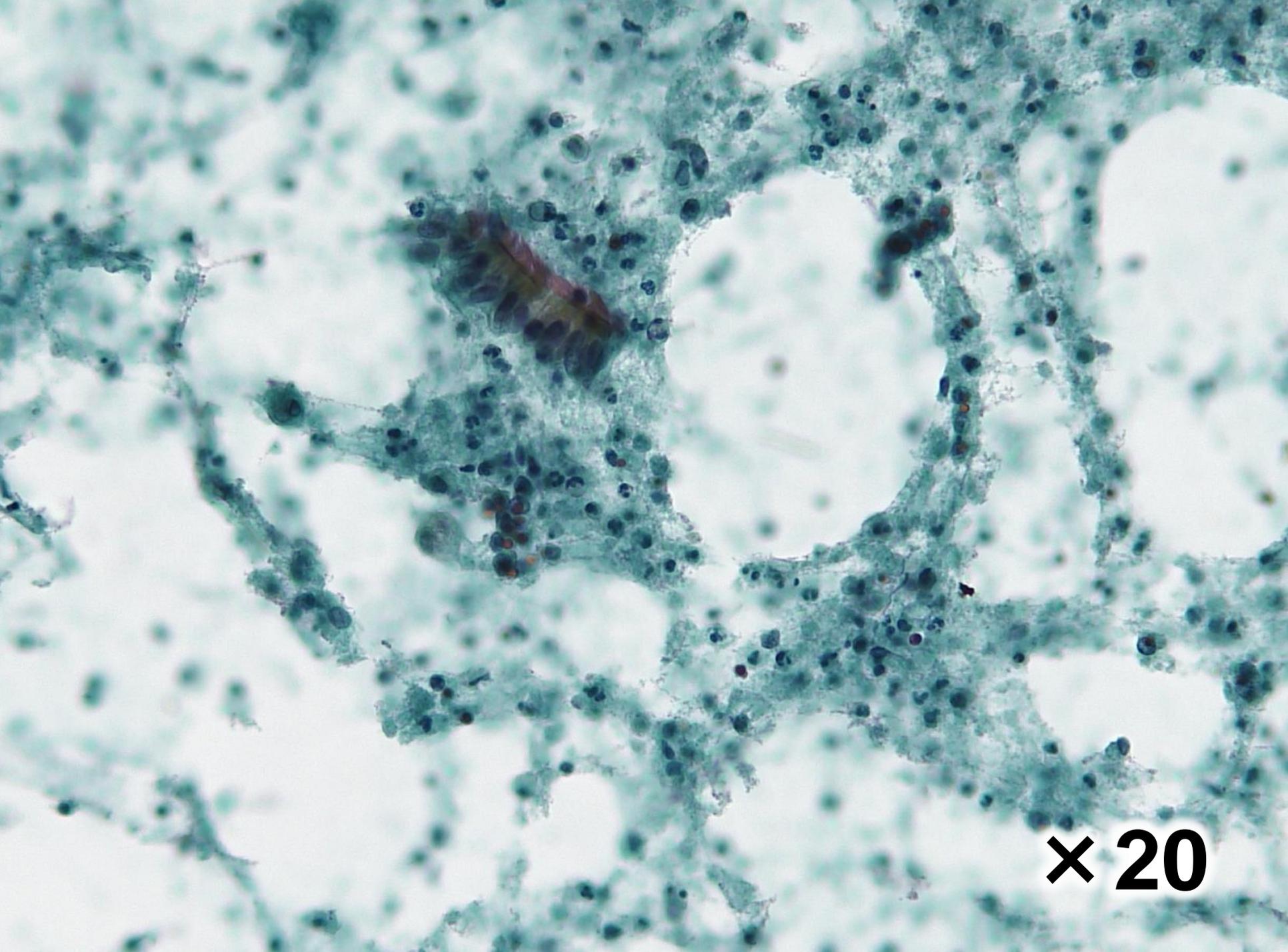

× 20



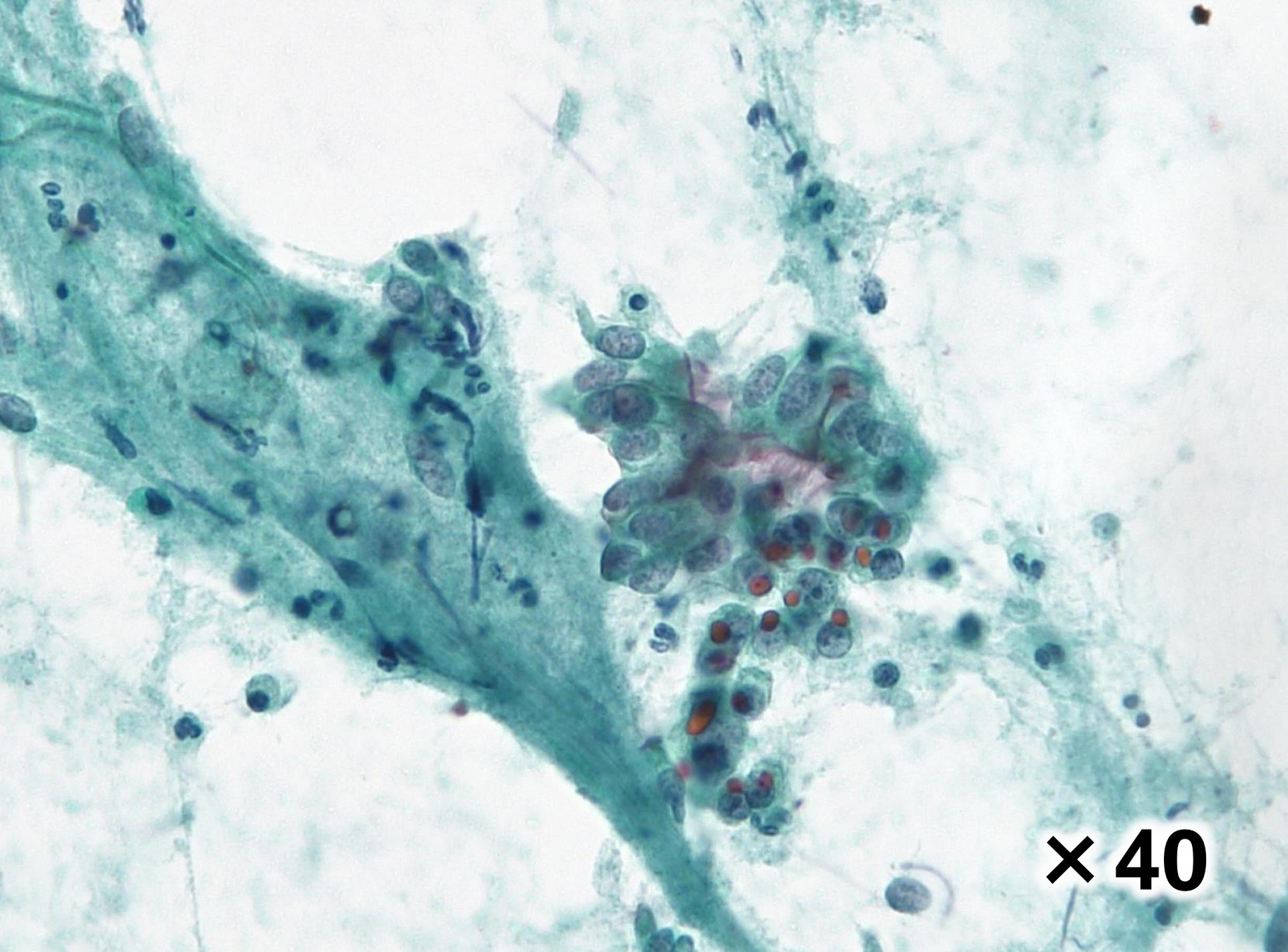

× 40



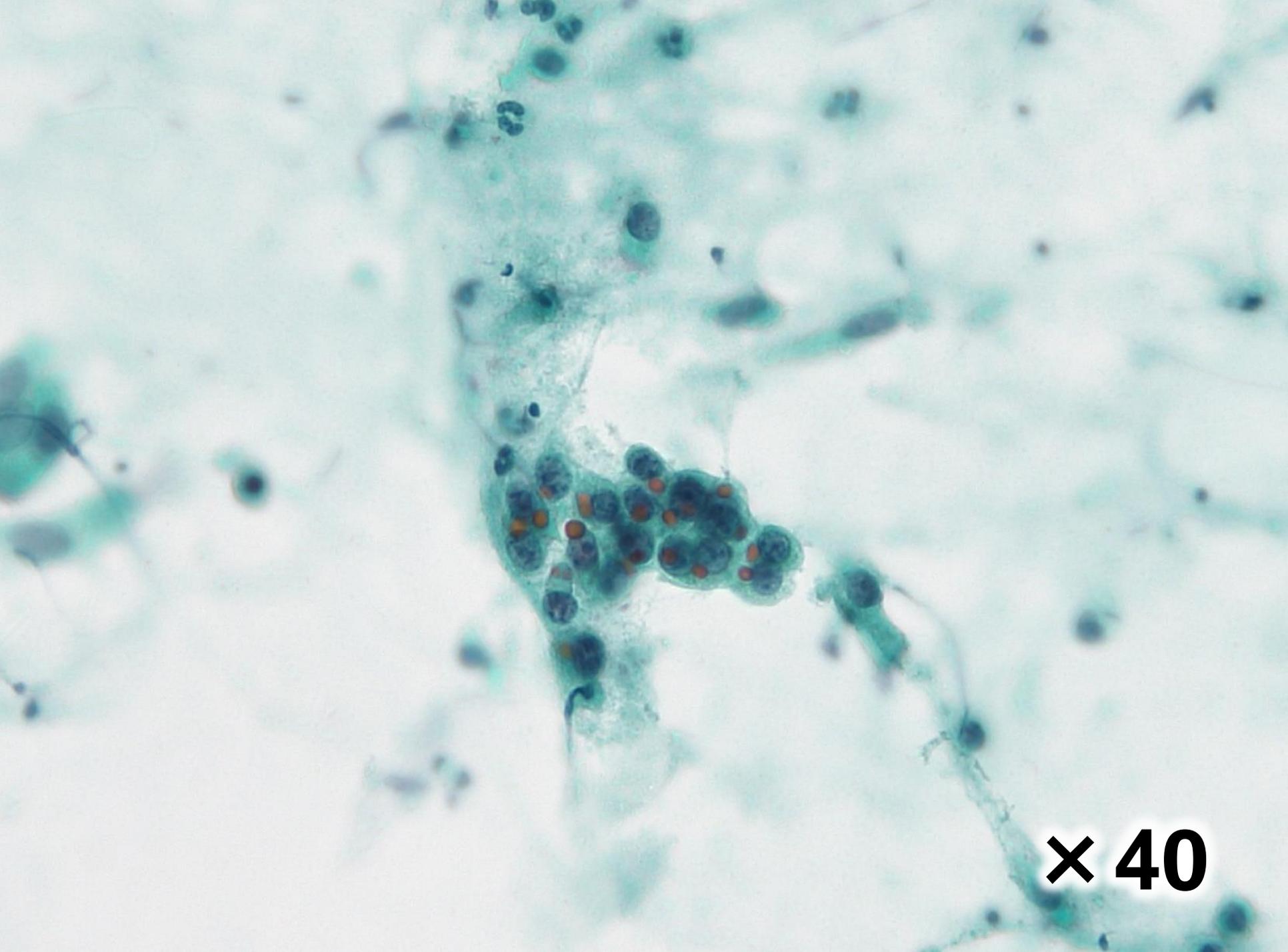

× 40



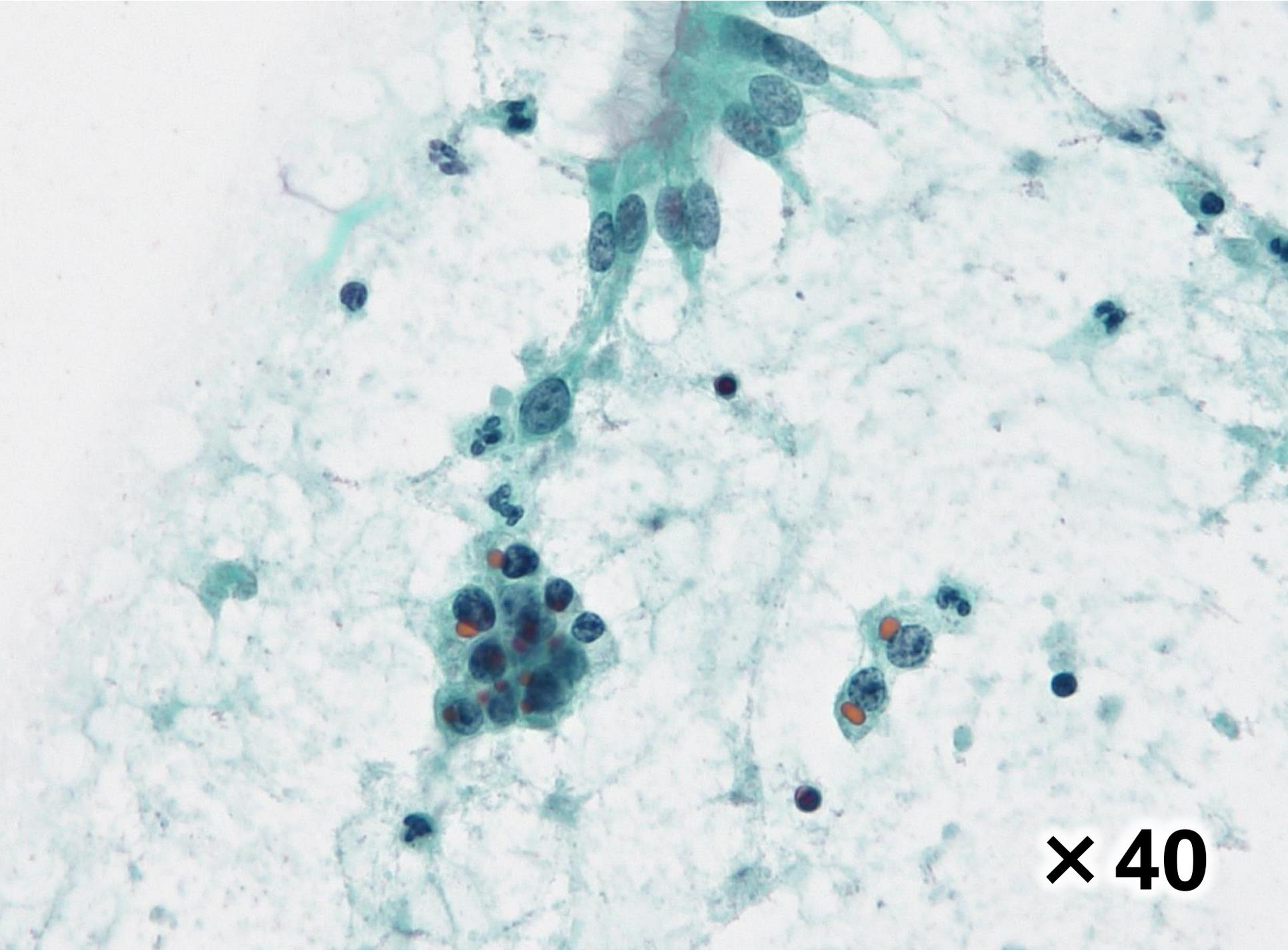

× 40



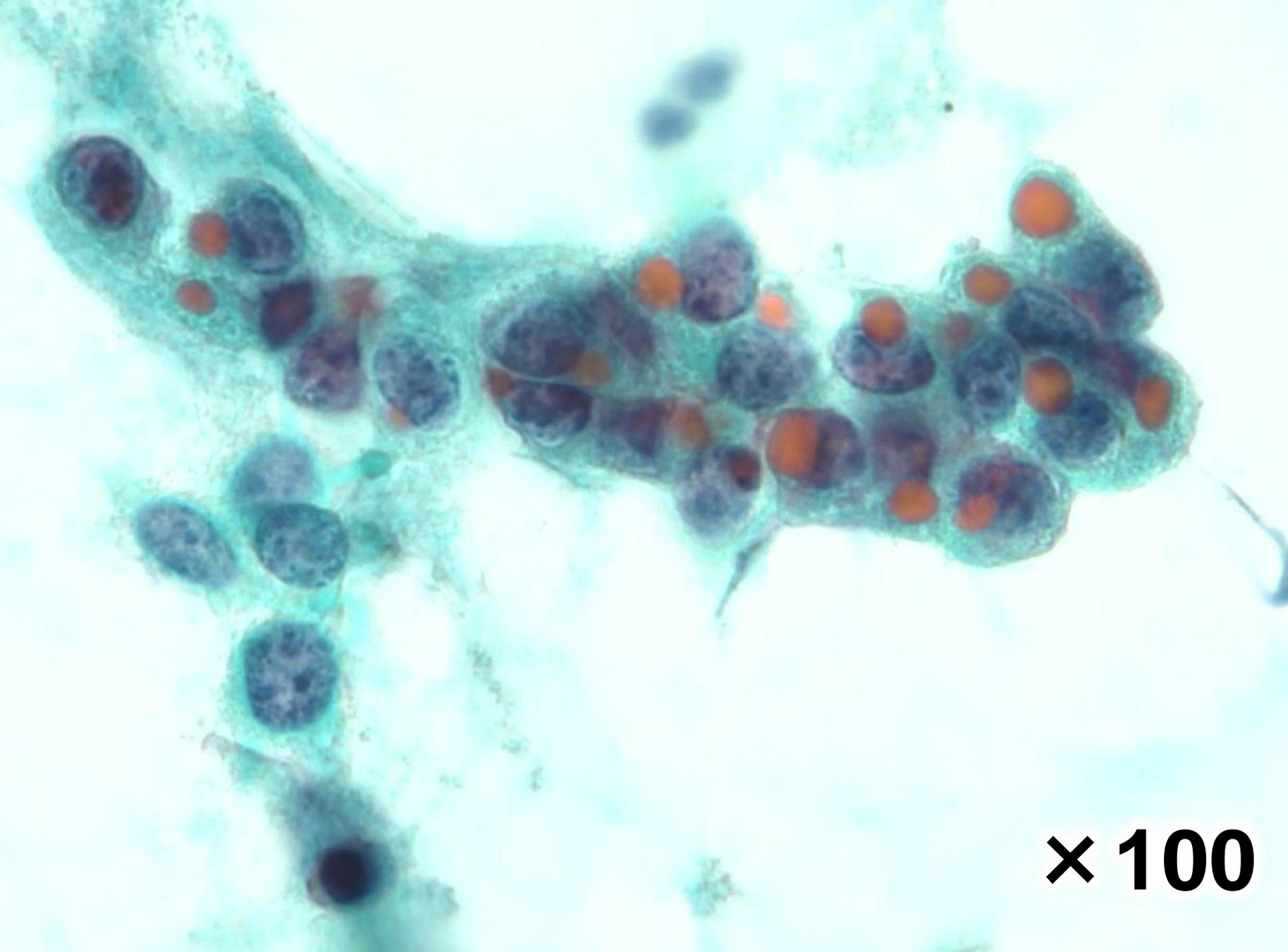

× 100

選択肢

1. 反応性変化
2. 神経内分泌腫瘍
3. 腺癌
4. 形質細胞腫瘍
5. ラブドイド形質を伴う悪性腫瘍