症例3 婦人科 子宮内膜

- 症 例 : 50代前半
- 主 訴 : 不正性器出血
- 既往歴 : 特になし
- 臨床所見 : 3経妊3経産、月経周期は不明。不正出血にて近医受診、画像にて内膜肥厚を指摘され、当院産婦人科を紹介受診し子宮内膜細胞診が施行された。
- 採取部位 : 子宮体部
- 採取方法 : エンドサイト
- 標本作製 : 従来法



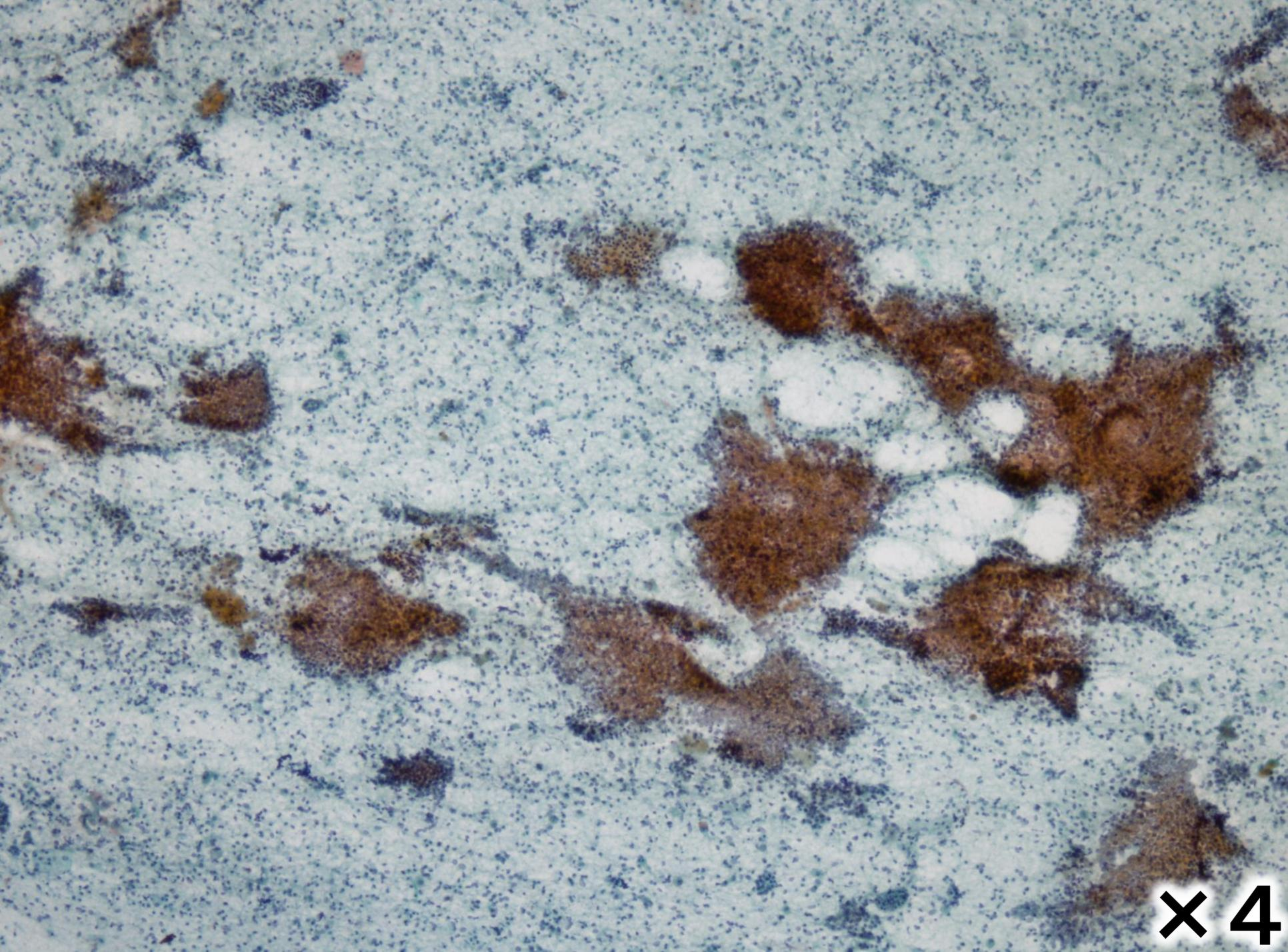

× 4



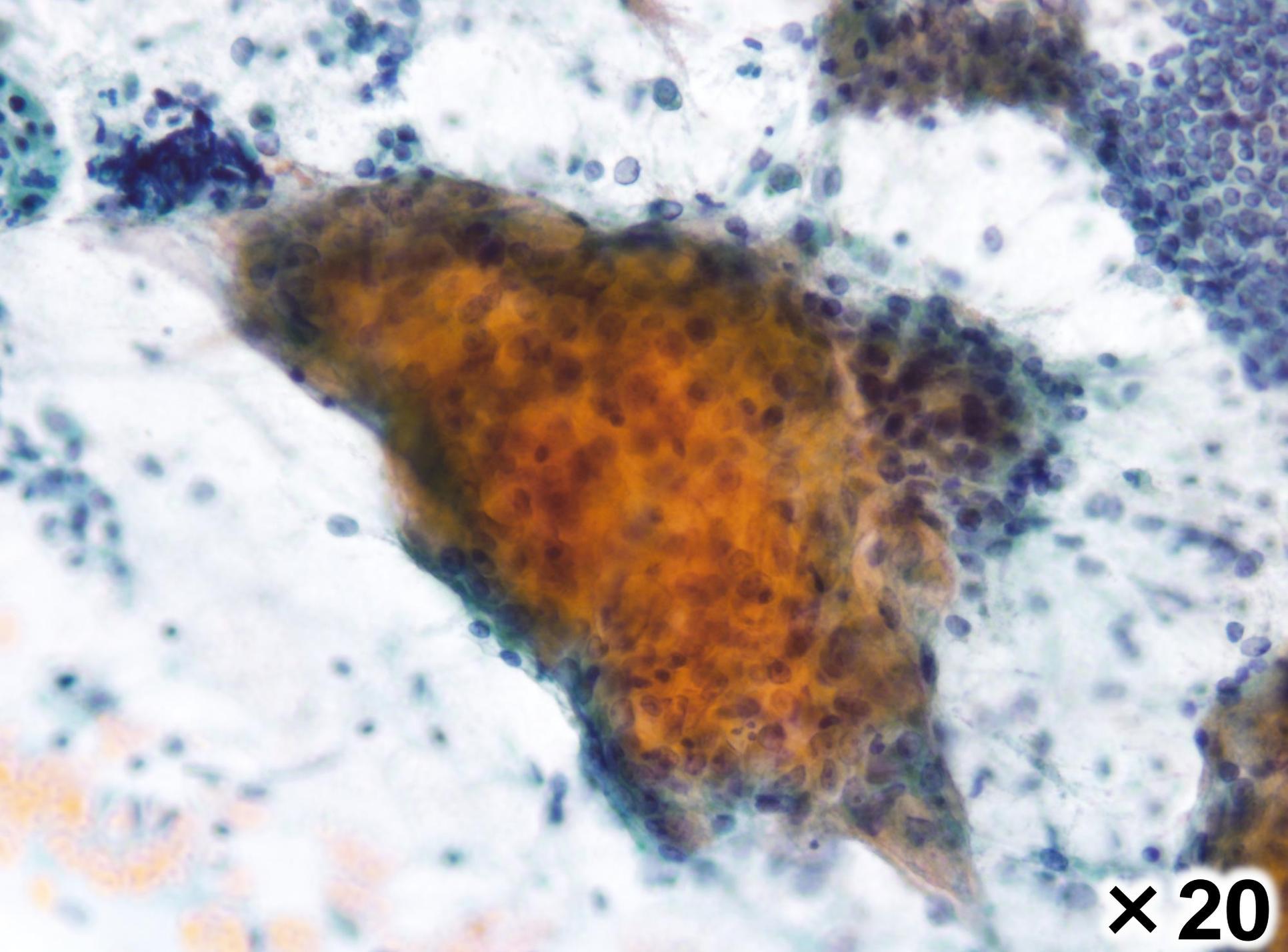

× 20



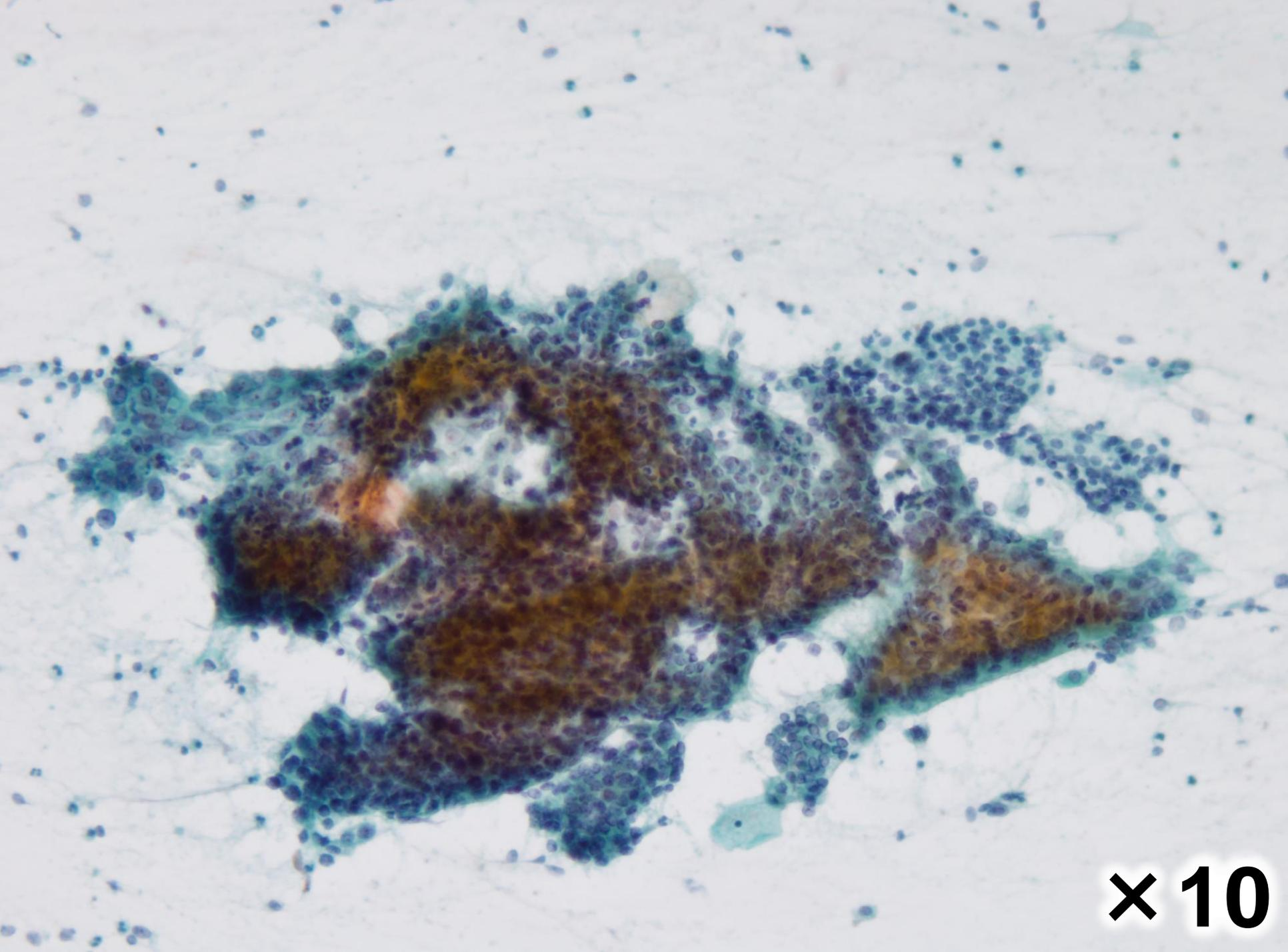

× 10



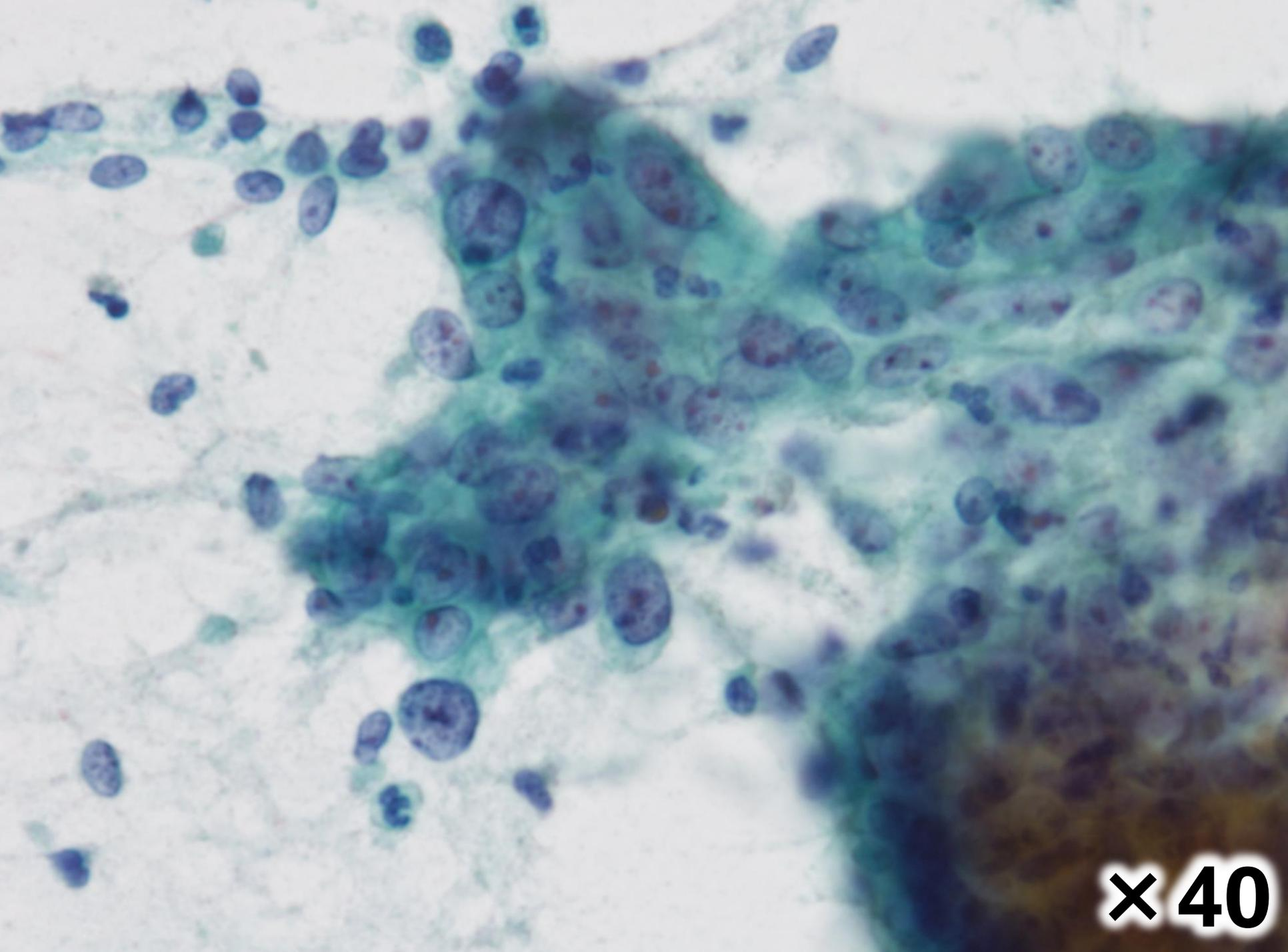

× 40



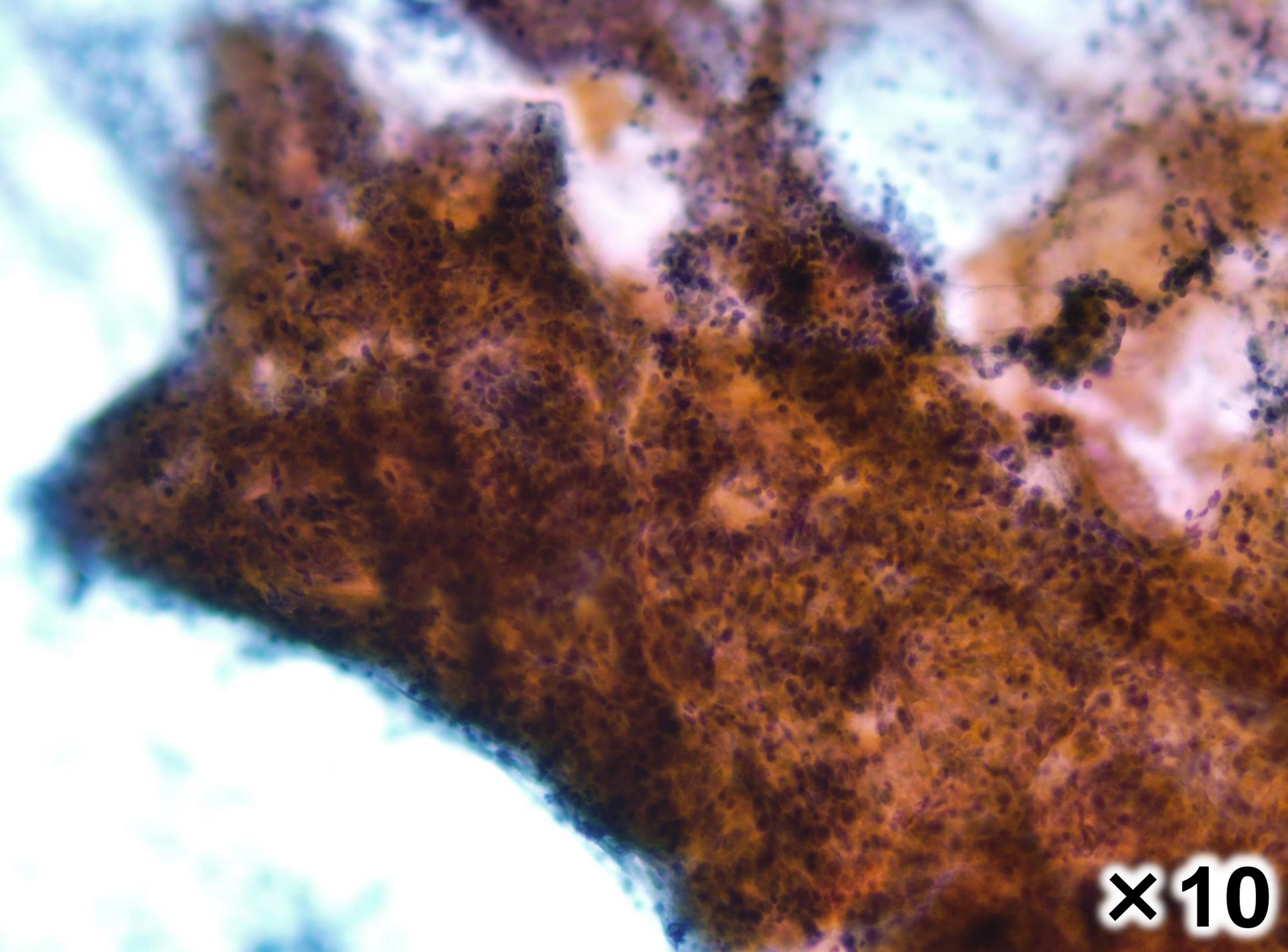

× 10



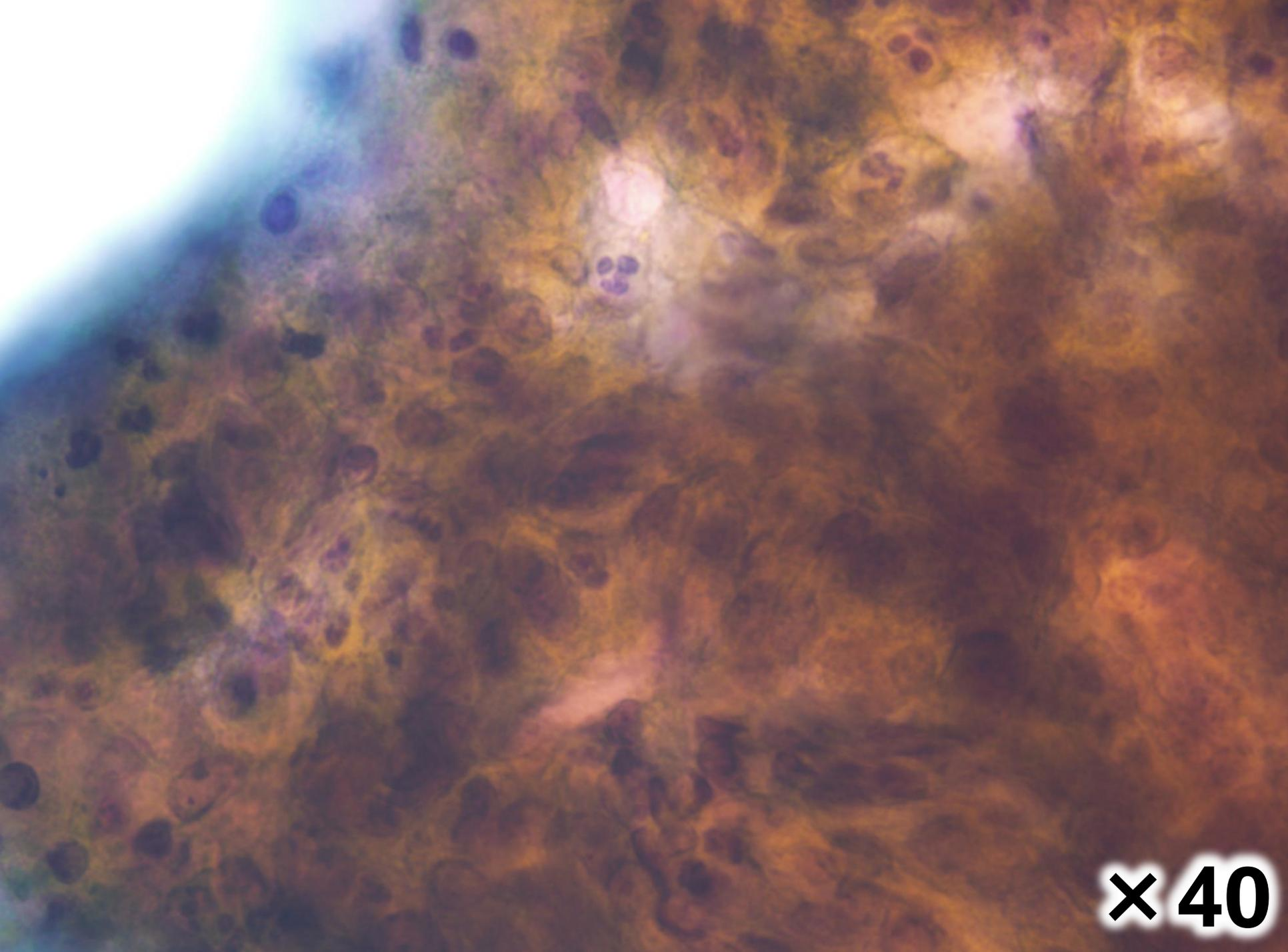

× 40

選択肢

1. 増殖期子宮内膜
2. ミレナ抜去後子宮内膜
3. 子宮内膜間質破綻
4. 子宮内膜増殖症
5. 類内膜癌