# 症例1 甲状腺

- **症 例** : 40代, 女性
- **主 訴** : 甲状腺結節
- **既往歴** : てんかん、気管支喘息
- **臨床所見** : 前医にて、甲状腺右葉に石灰化を伴う  
約10mm大の腫瘤を指摘され、当院へ紹介
- **採取部位** : 甲状腺右葉
- **採取方法** : 穿刺吸引(FNA)
- **標本作製** : 直接塗抹



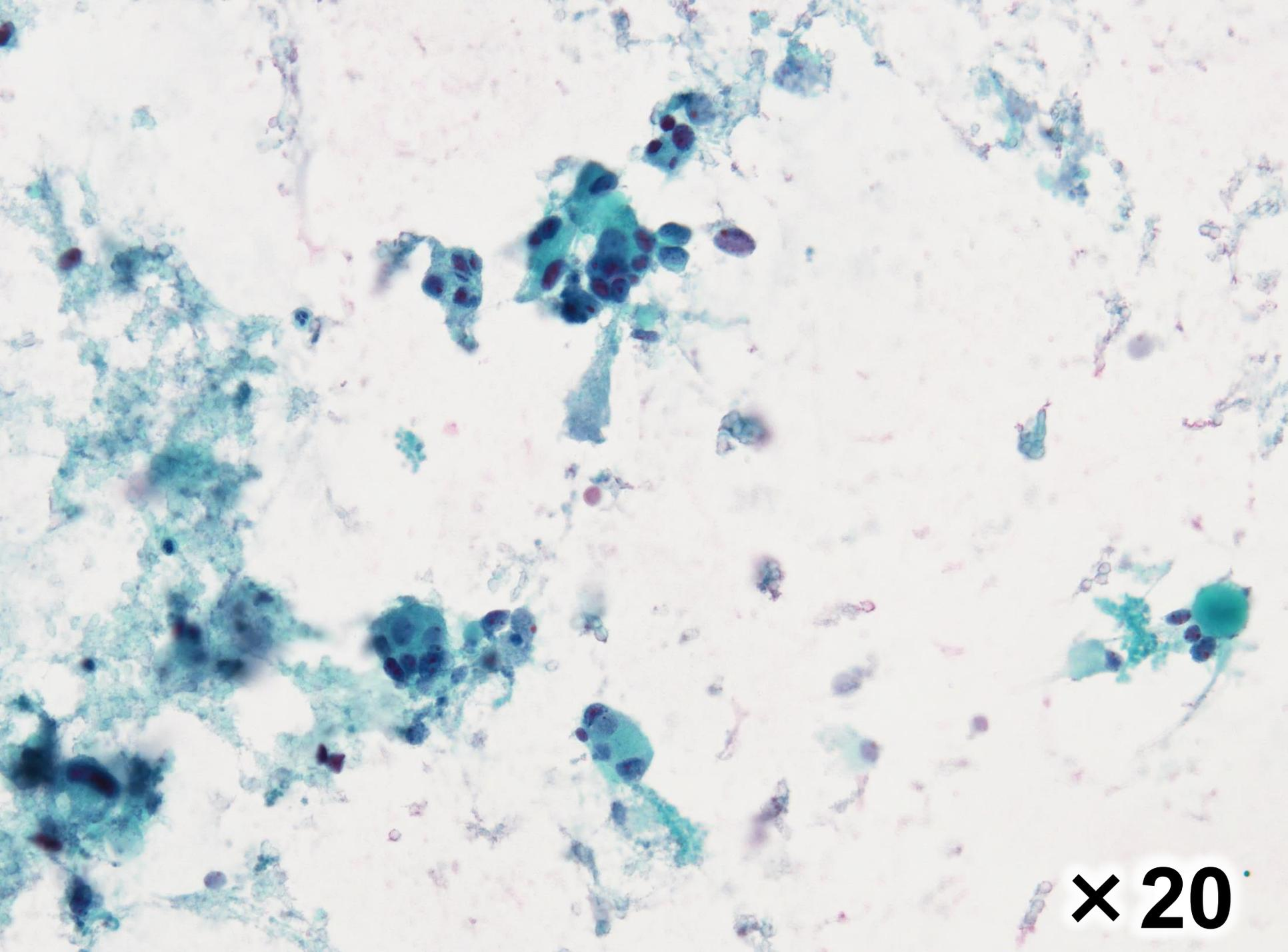

× 20



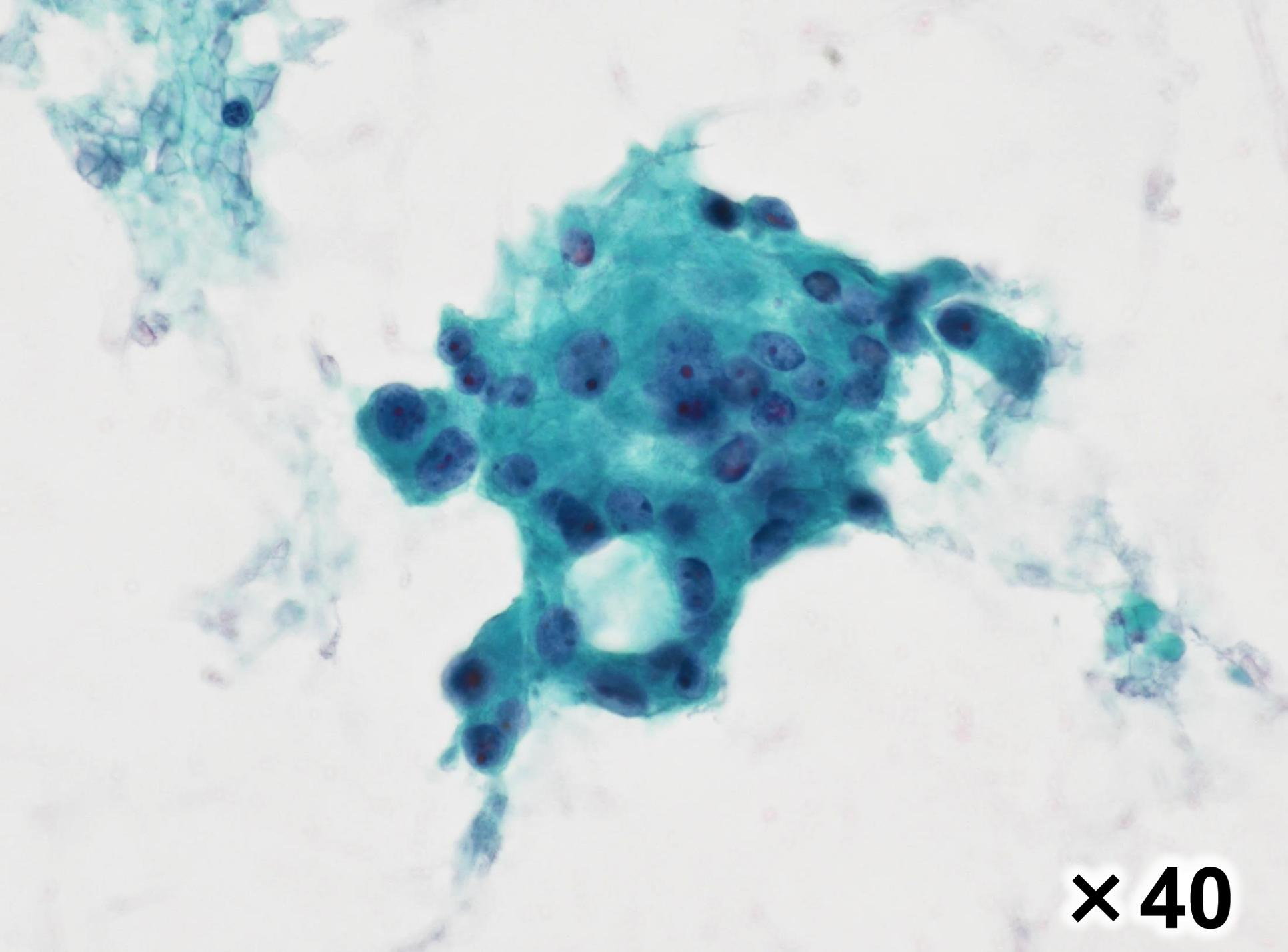

**x 40**



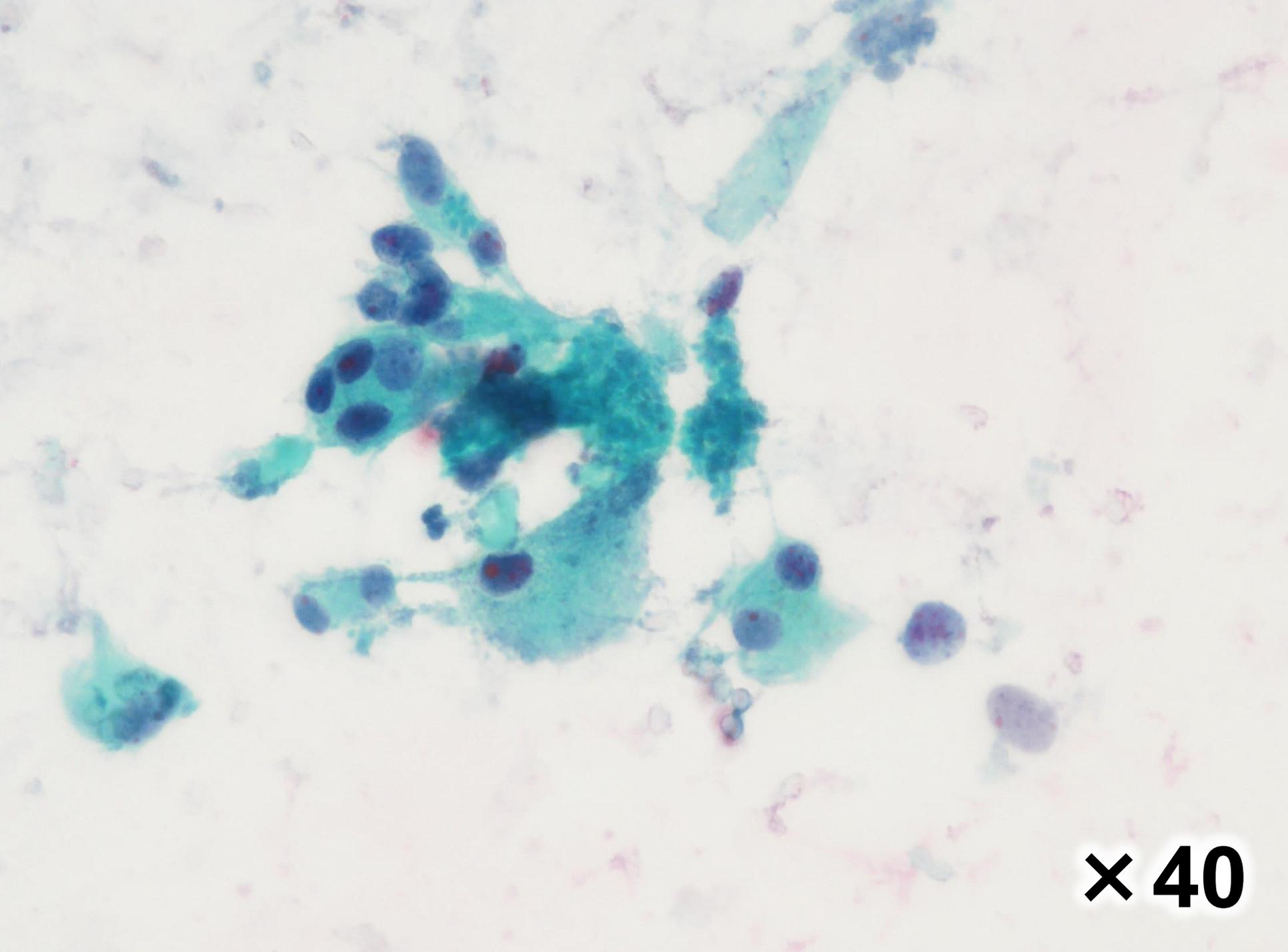

**× 40**



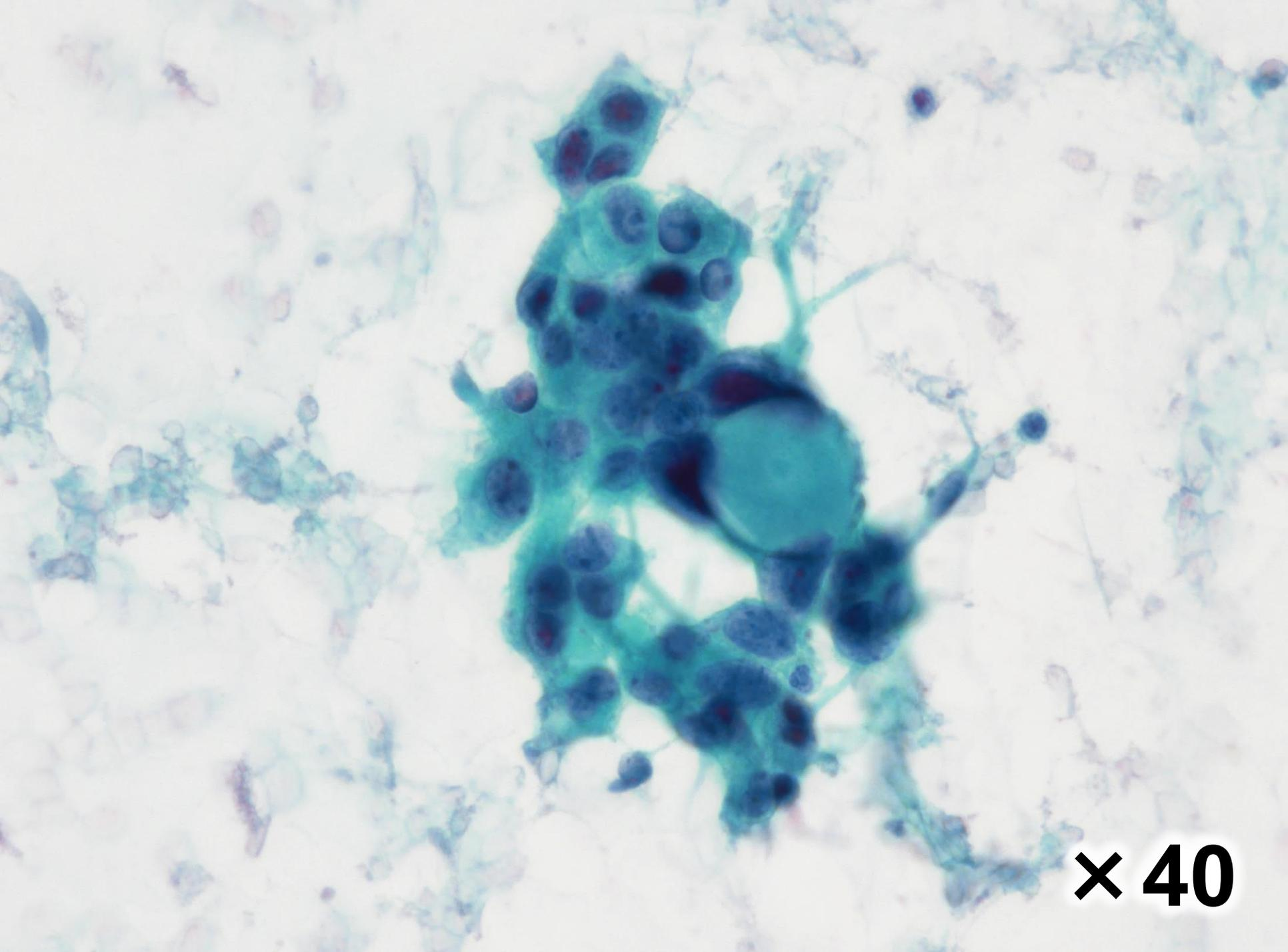

**× 40**



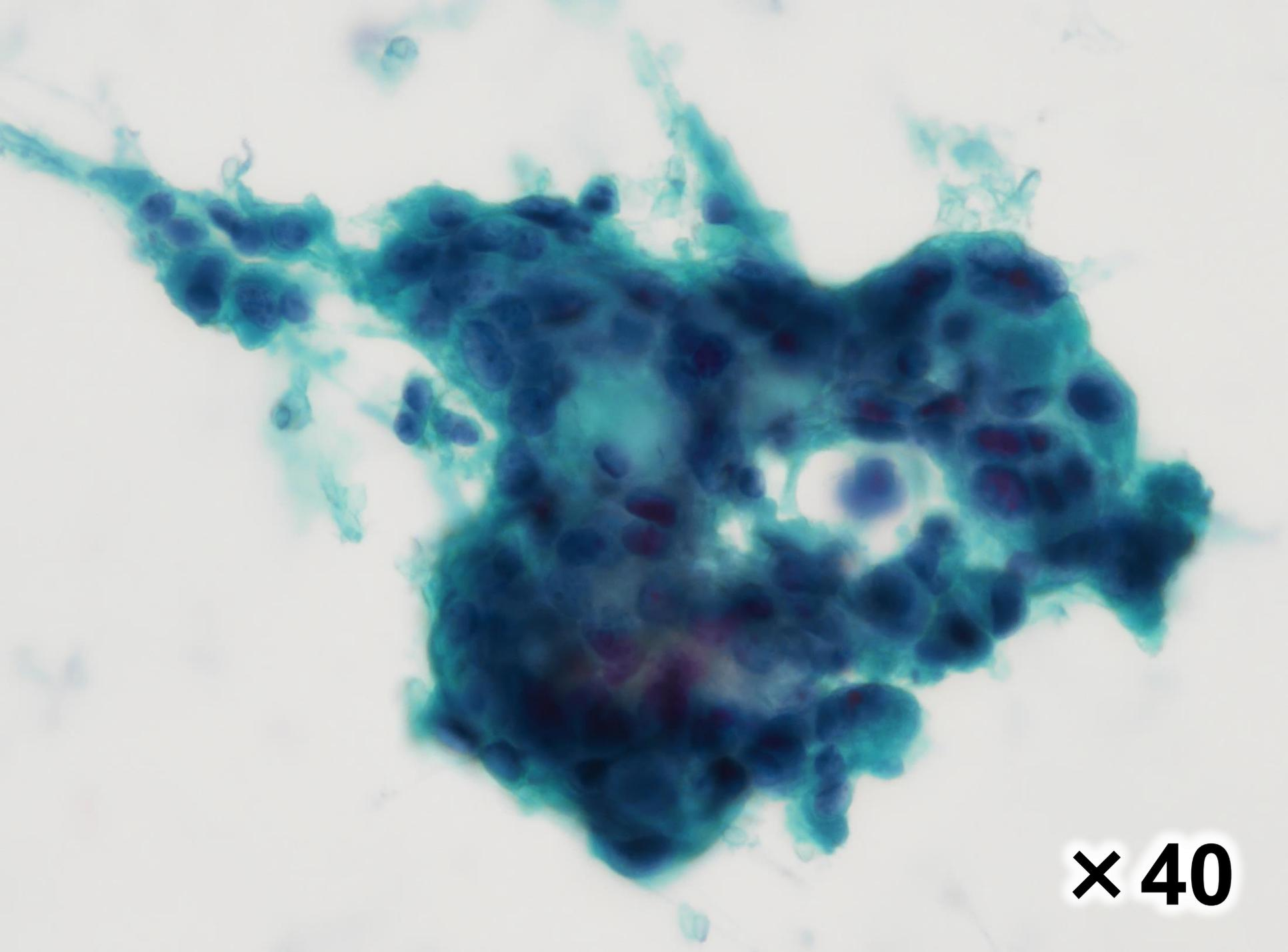

**x 40**

# 選択肢

1. 未分化癌
2. 硝子化索状腫瘍
3. 髓様癌
4. 膨大細胞癌
5. 篩状モルラ癌