症例2 泌尿器

- 症 例 : 60代, 男性
- 主 訴 : 肉眼的血尿
- 既往歴 : 高脂血症, 胆嚢ポリープ
- 臨床所見 : 血尿, 尿管結石疑い
- 検 体 : 自然尿
- 採取方法 : 自然排泄
- 標本作製 : LBC シュアパス法

BDサイトリッチ法



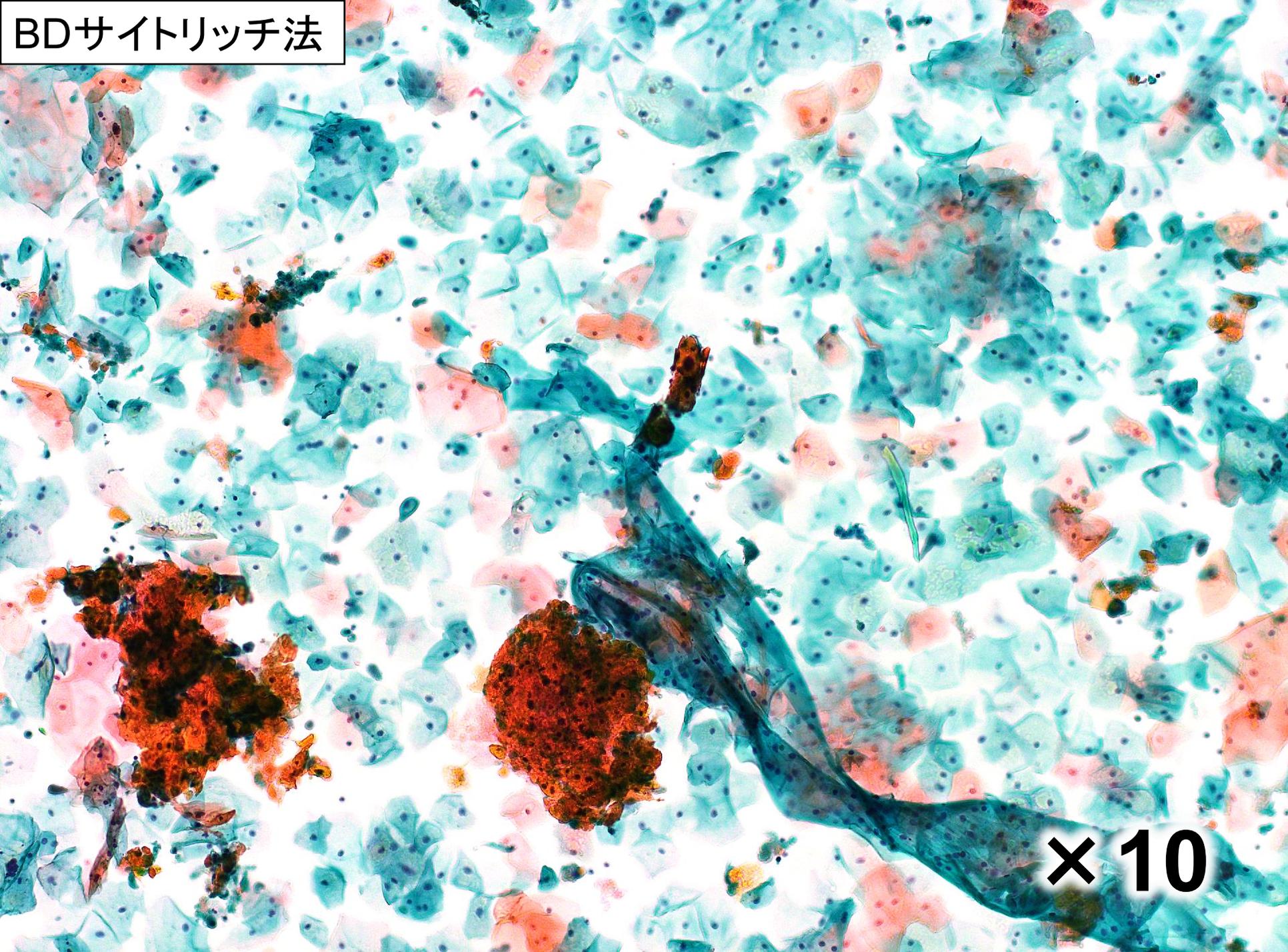

× 10

BDサイトリッチ法



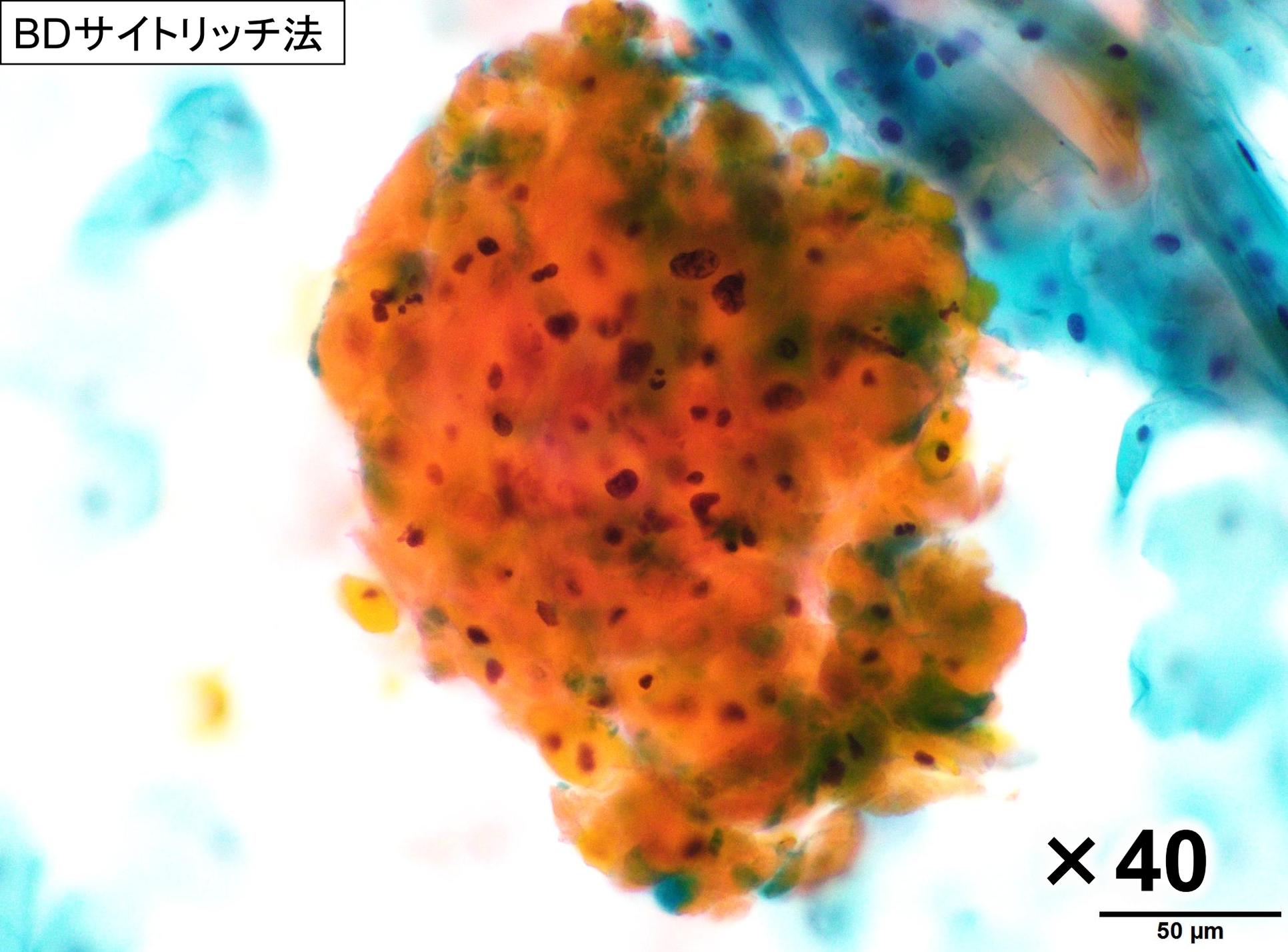

× 40

50 μm

BDサイトリッチ法



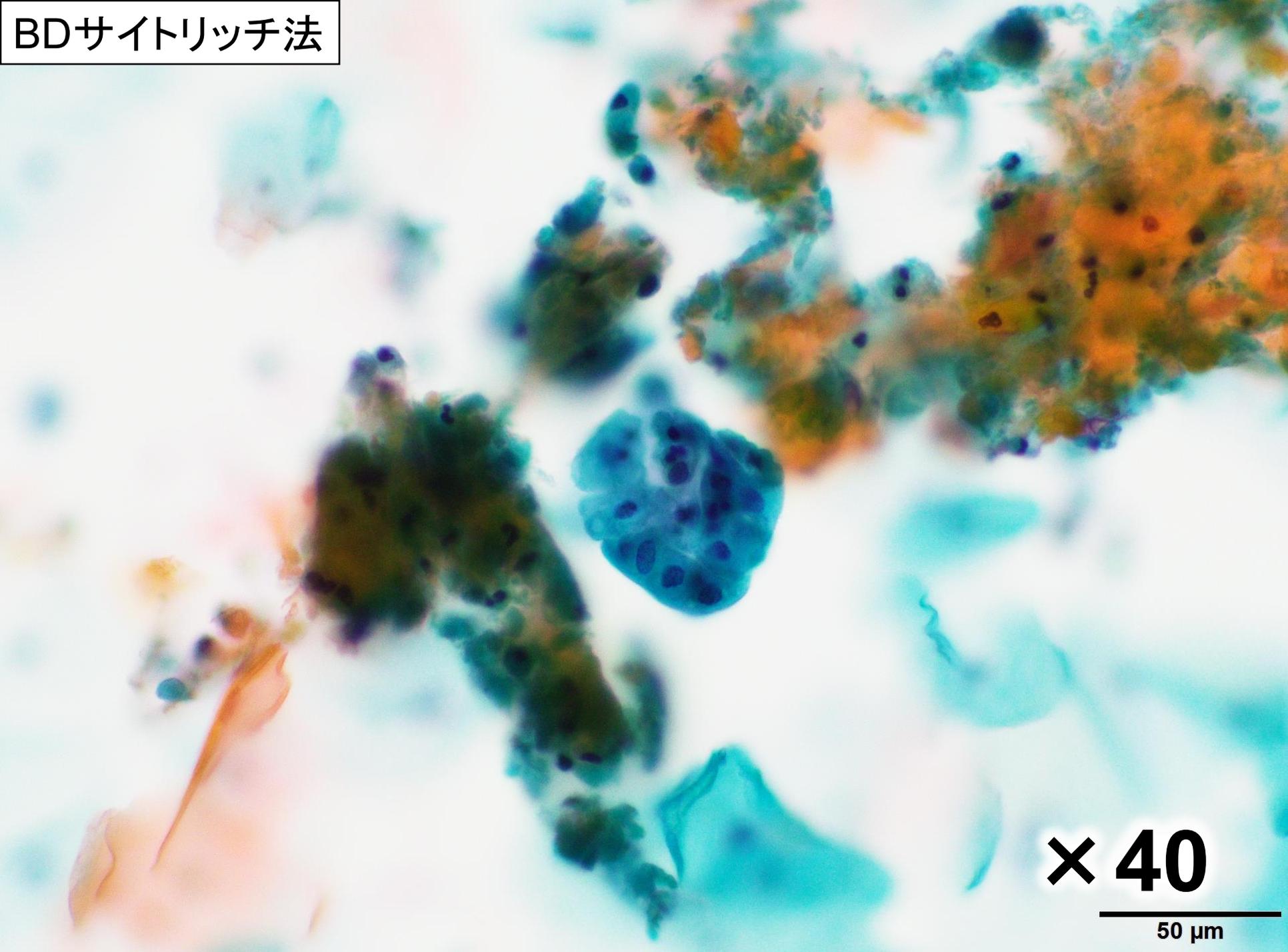

× 40

50 μm

BDサイトリッチ法



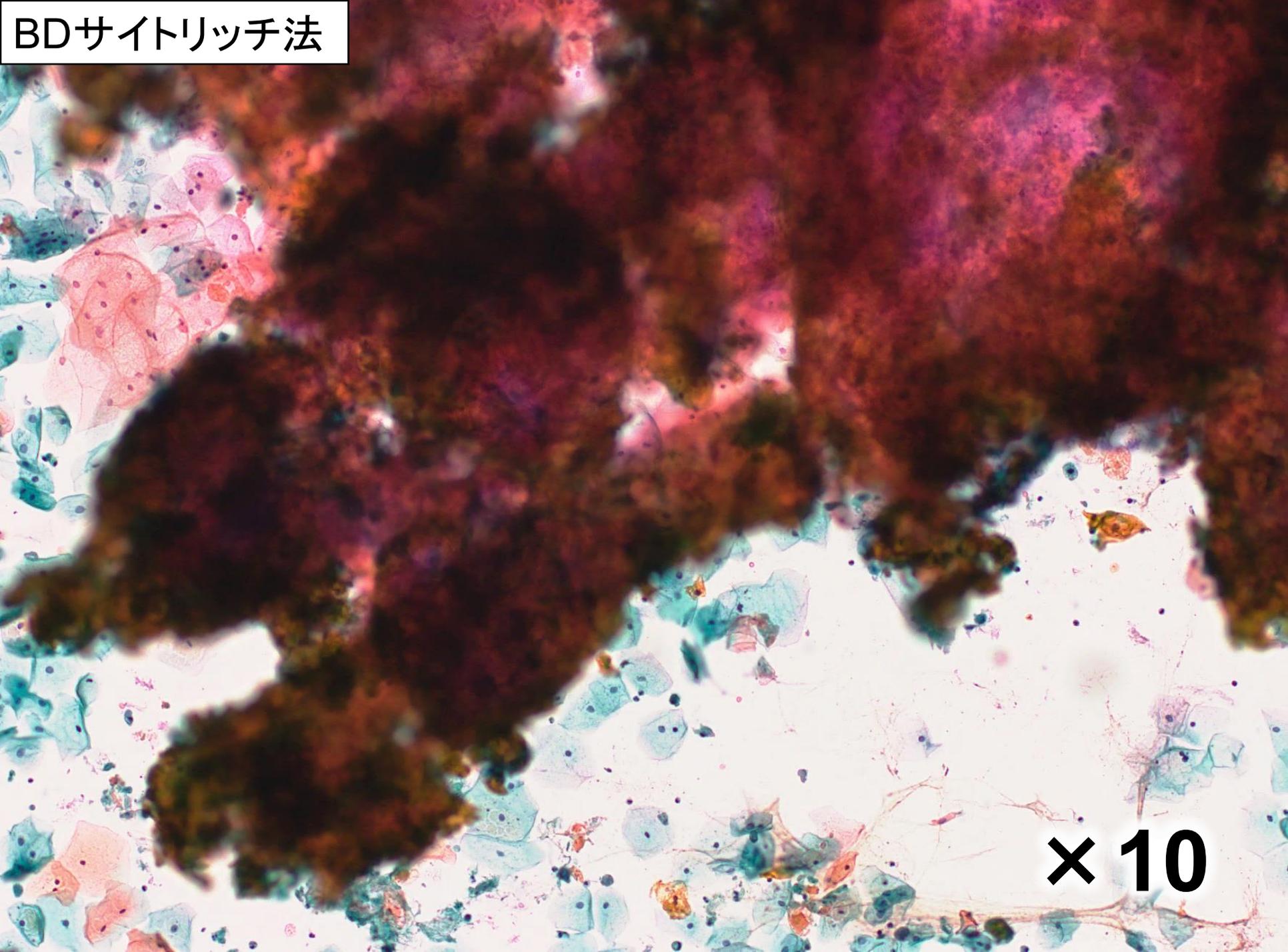

× 10

BDサイトリッチ法



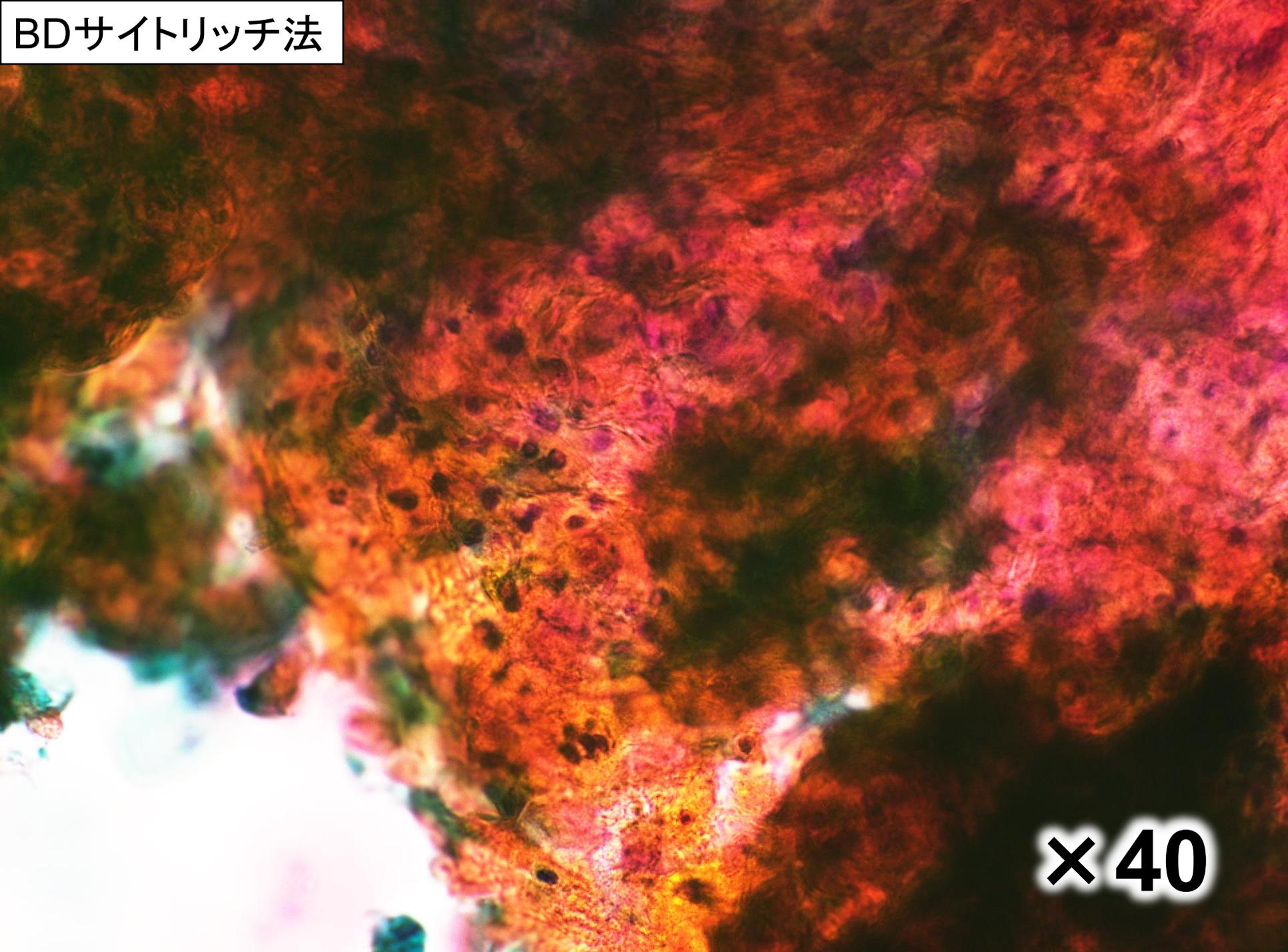

×40

選択肢

1. 高異型度尿路上皮癌陰性/NHGUC
2. 異型尿路上皮細胞/AUC
3. 高異型度尿路上皮癌疑い/SHGUC
4. 高異型度尿路上皮癌/HGUC
5. その他の悪性腫瘍/Other malignancies