

# 病例3 体腔液

症例 : 60代, 男性

主訴 : 右胸水貯留

既往歴 : 陰嚢水腫, 前立腺肥大症

臨床所見 : 近医にて右胸水貯留を指摘され, 精査目的で当院受診. 右続発性気胸による右胸水貯留が示唆され, 胸腔ドレナージが施行された.

採取部位 : 右胸水

採取方法 : 胸腔ドレナージ

標本作製 : すり合わせ法, 引きガラス法



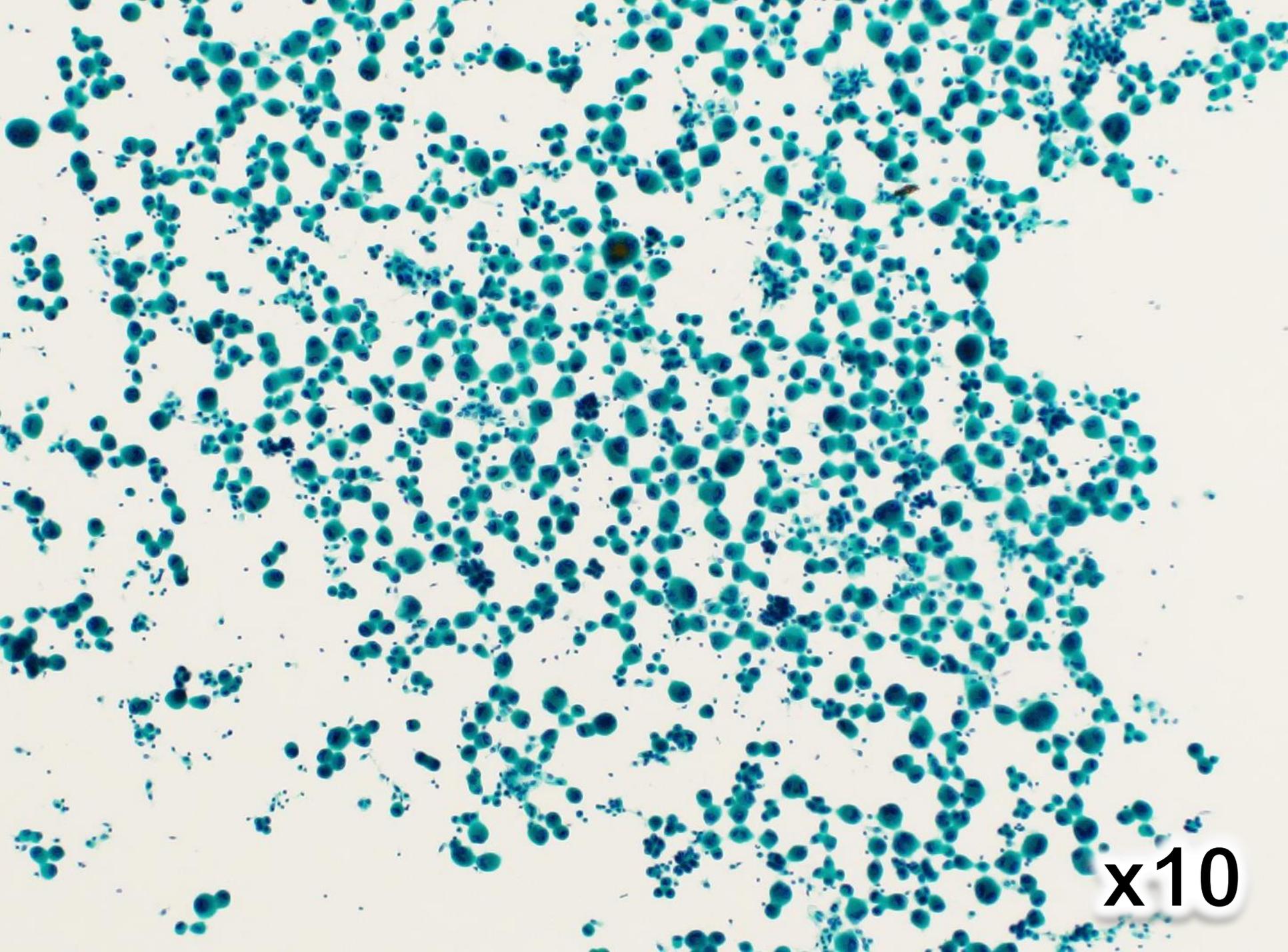

**x10**



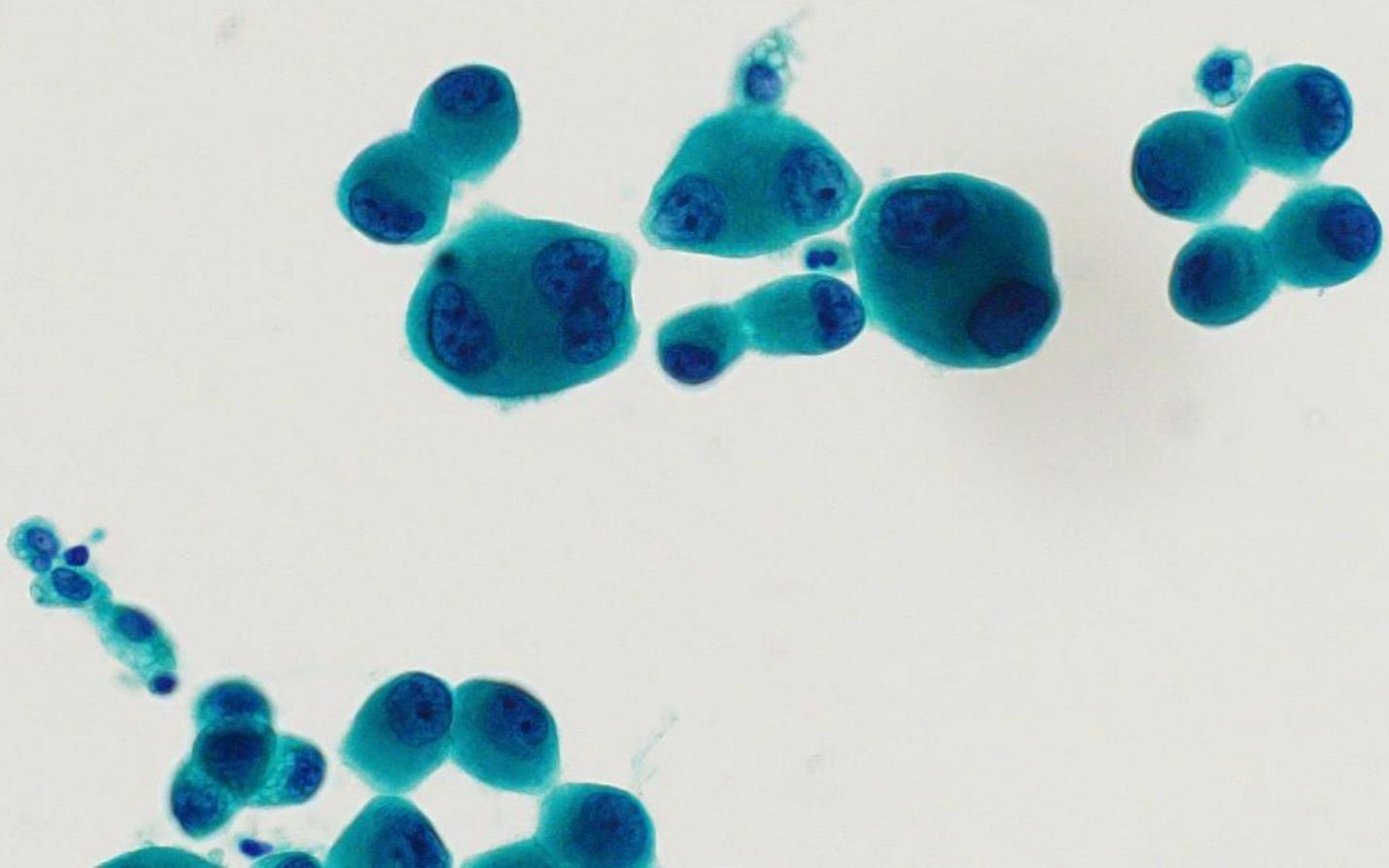

x40



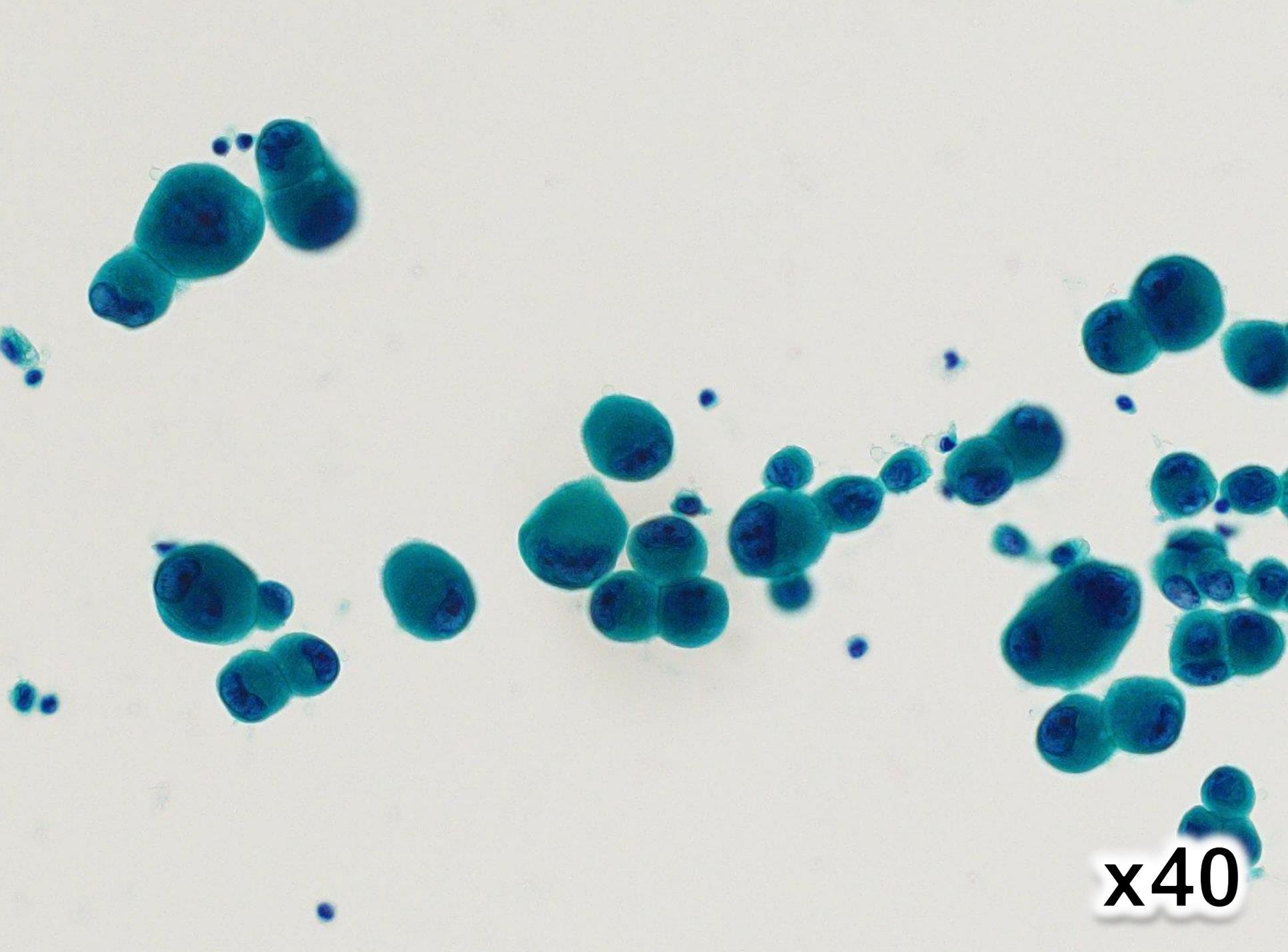

x40



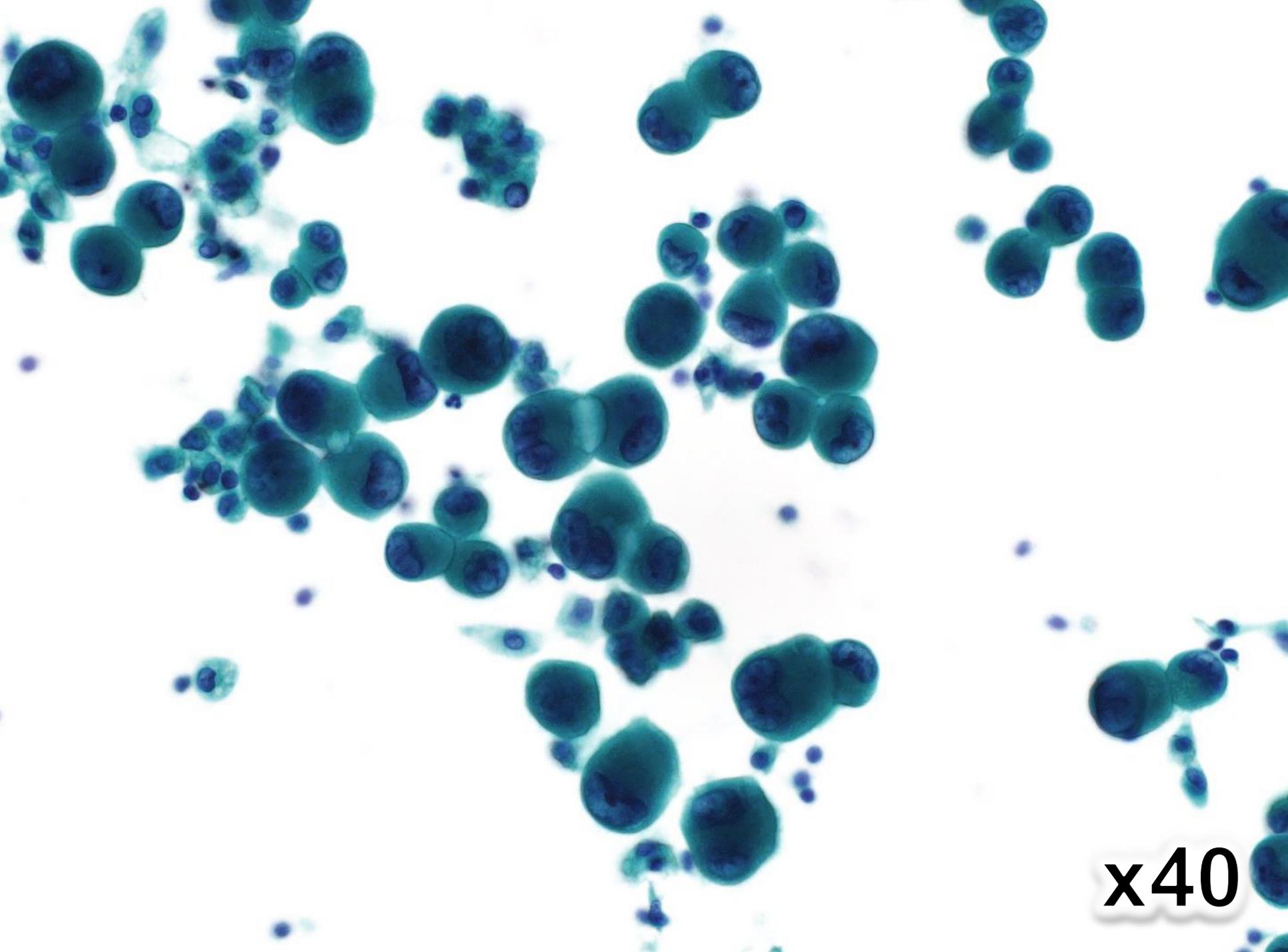

x40



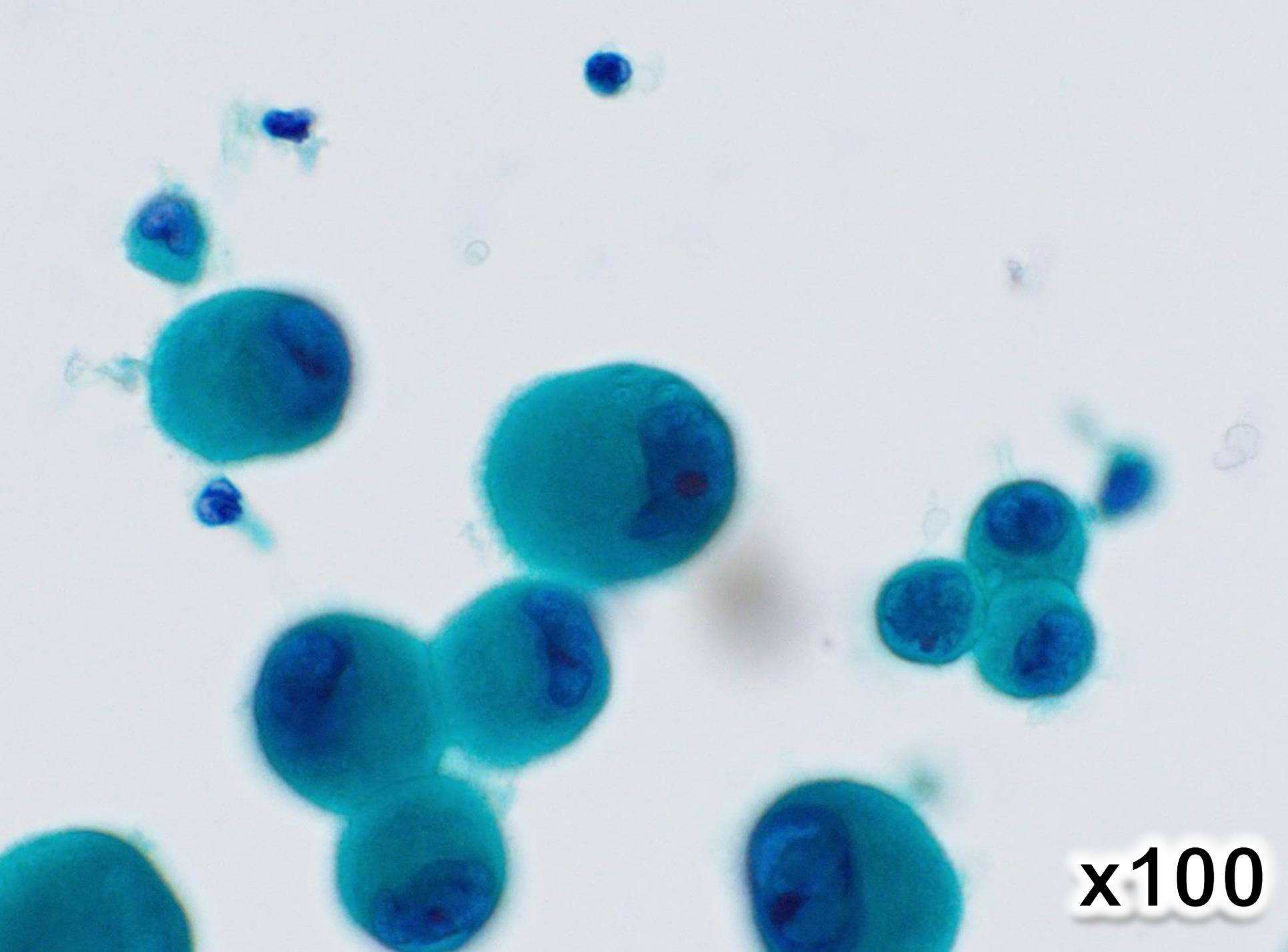

**x100**



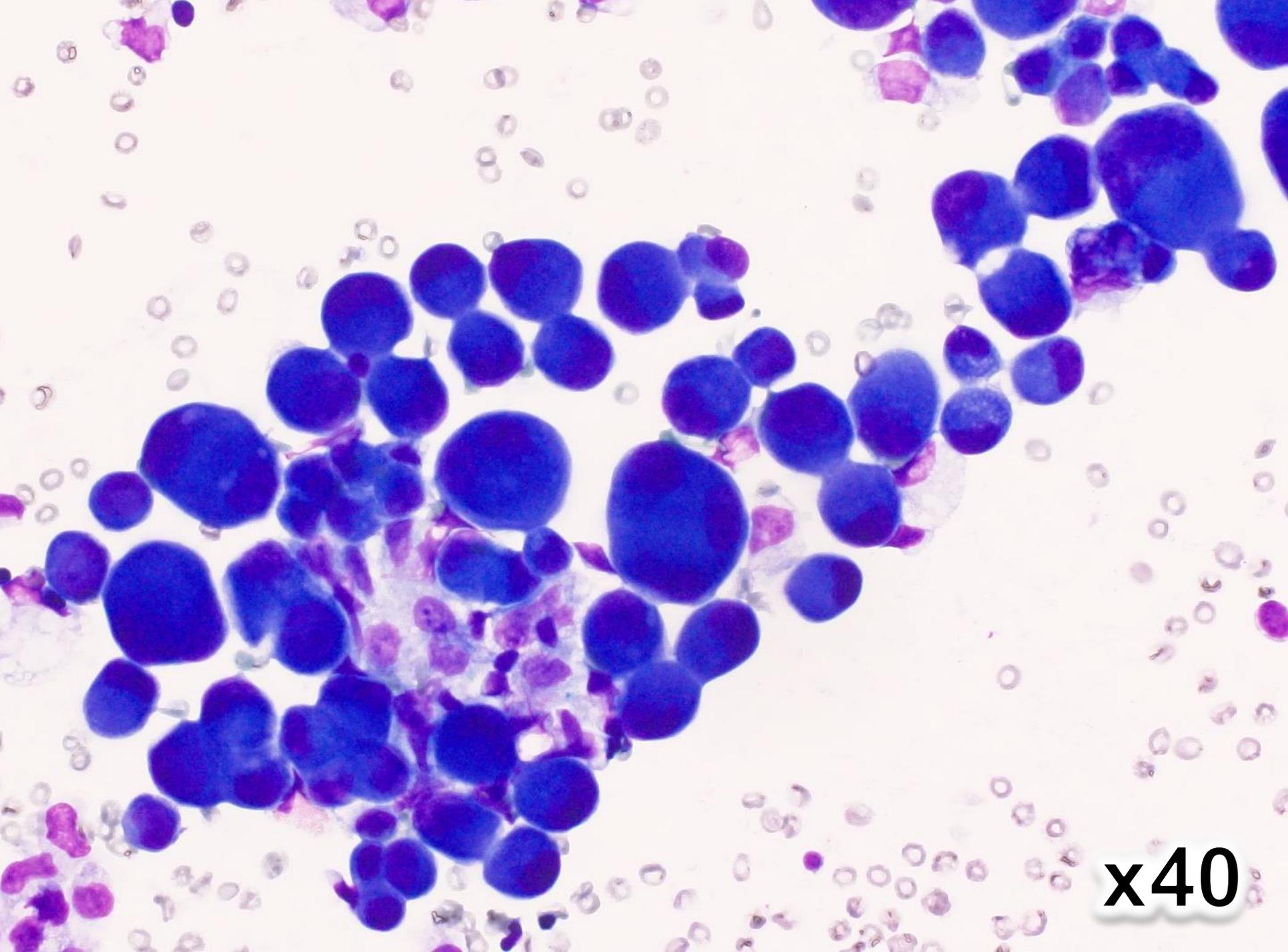

x40

# 選択肢

1.反応性中皮細胞

2.中皮腫

3.腺癌

4.扁平上皮癌

5.悪性黒色腫