# 症例4 婦人科

- 症 例 : 30代, 女性
- 主 訴 : 不正出血
- 既往歴 : 不明
- 臨床所見 : 易出血性 脱落組織あり  
TV-USにて頸部に6×4cmの腫瘤あり
- 採取部位 : 子宮頸部
- 採取方法 : ブラシ
- 標本作製 : ThinPrep法 (ThinPrep染色)



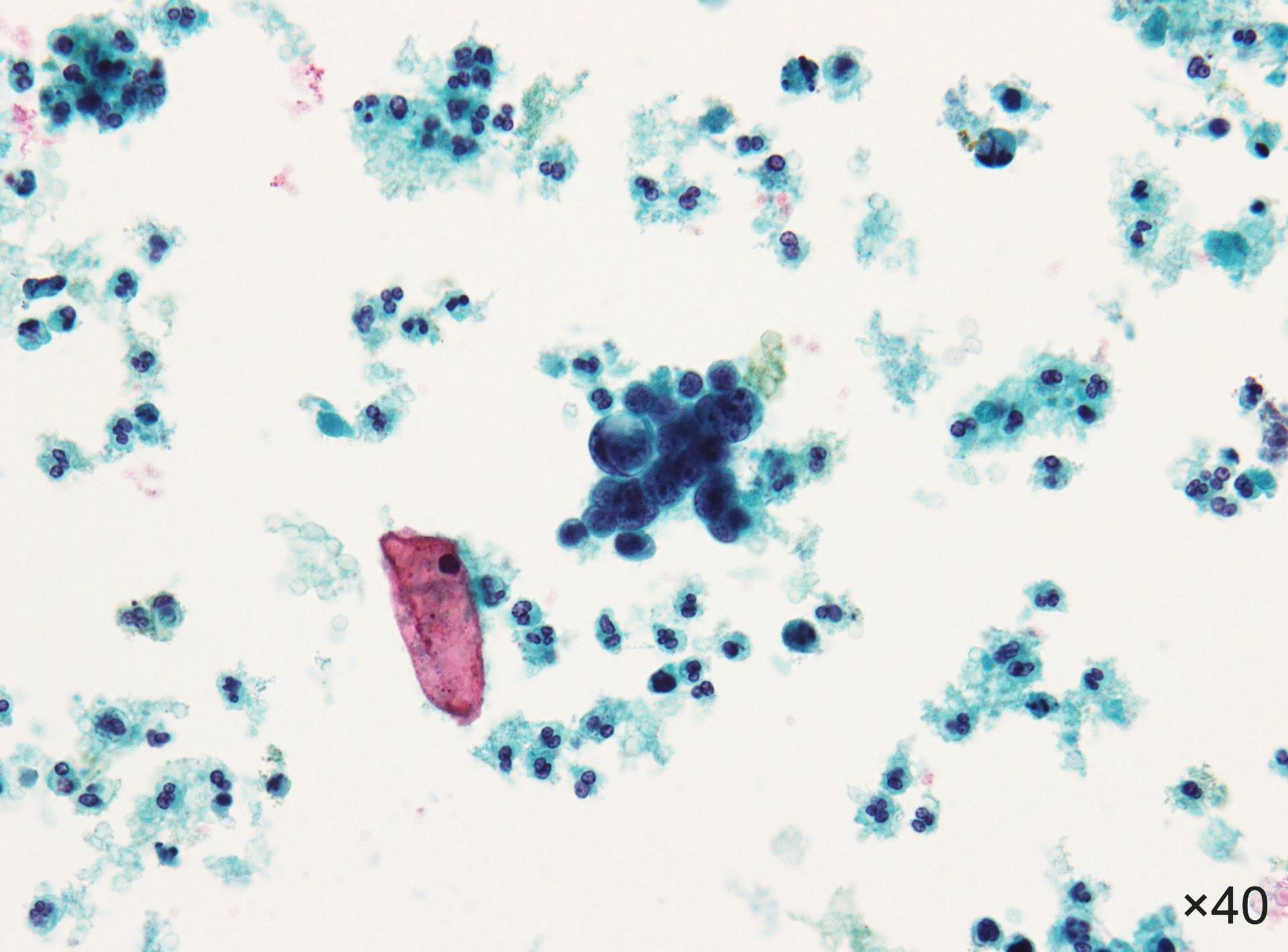

×40



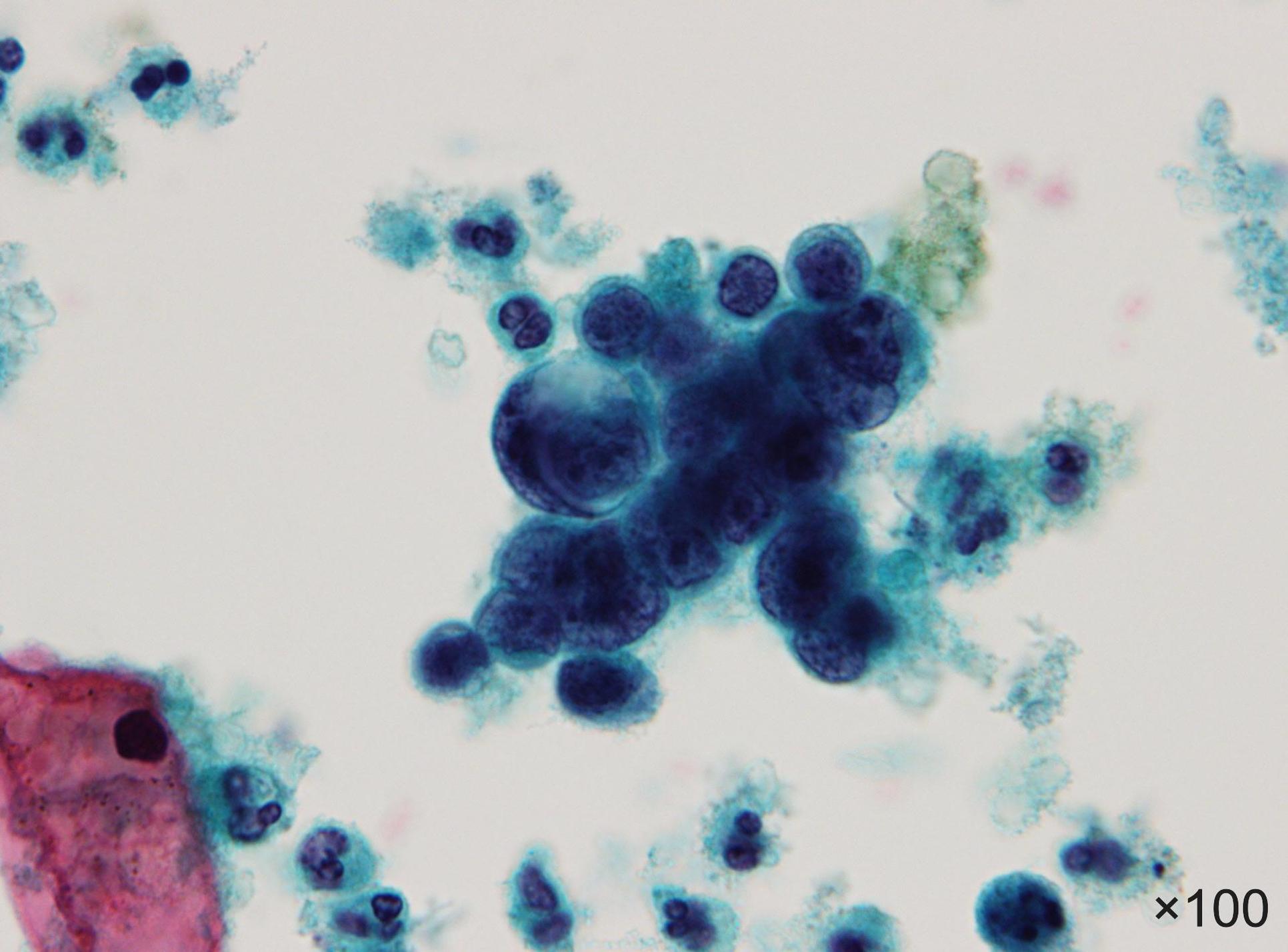

×100



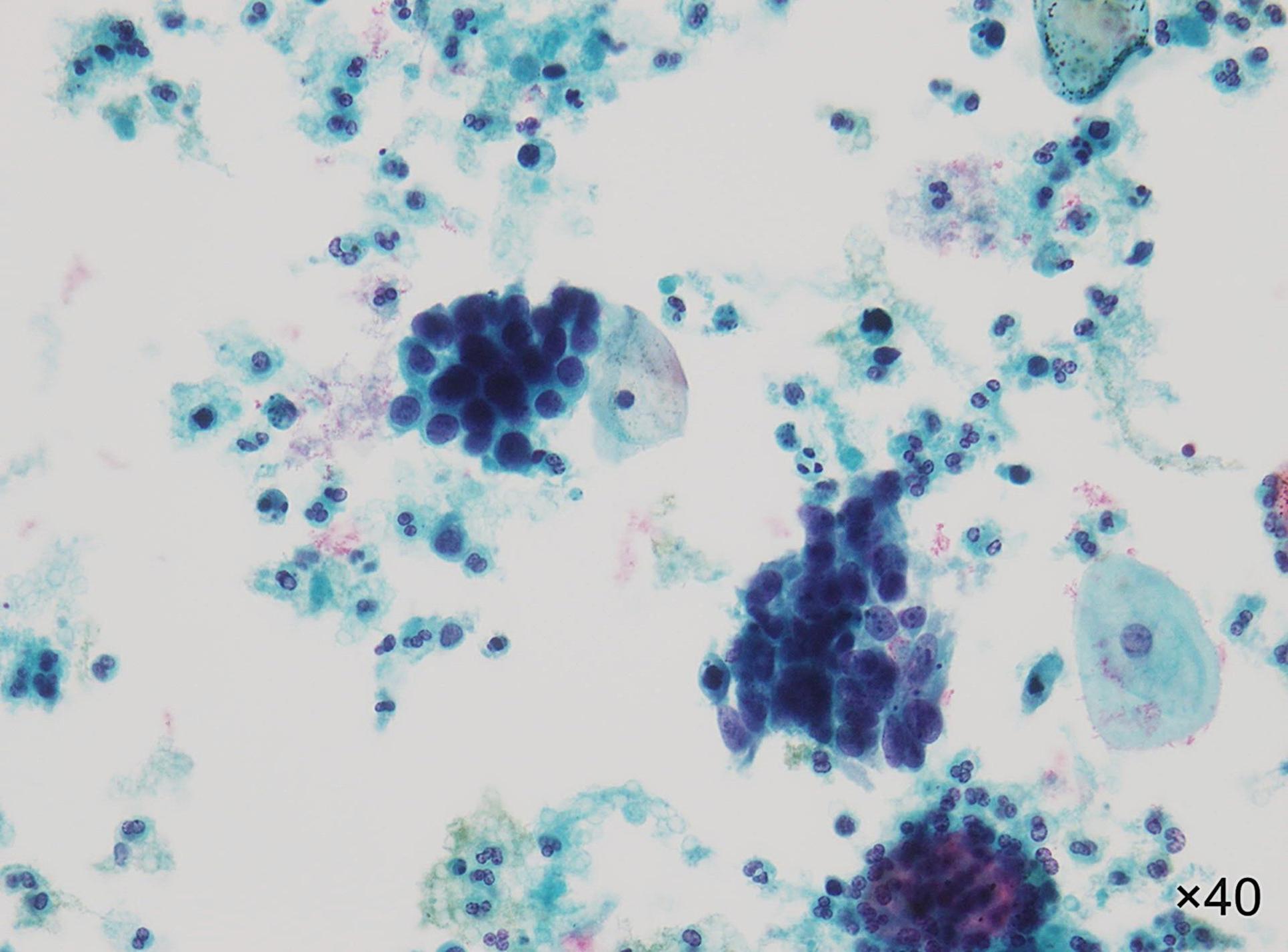

×40



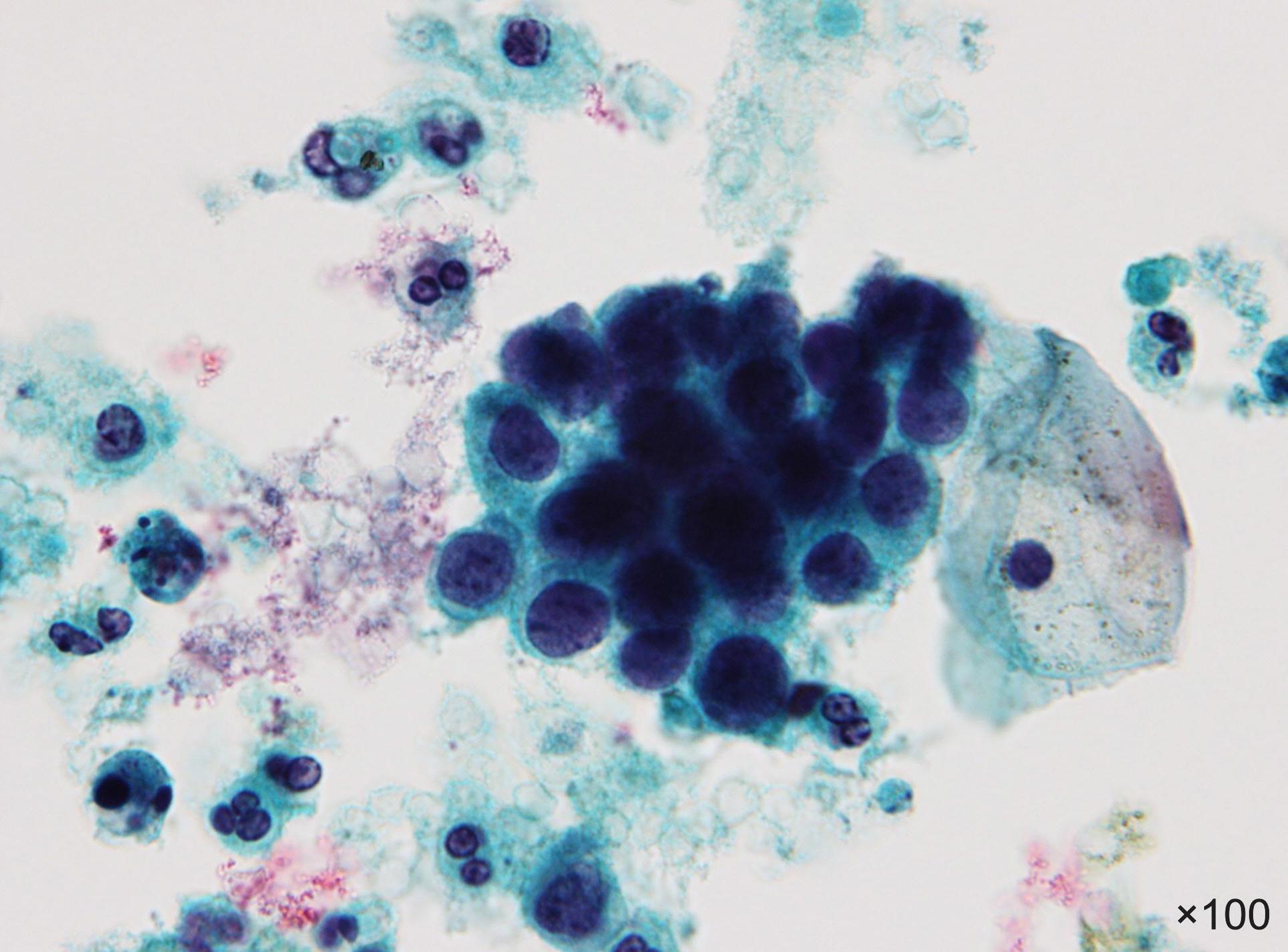

×100



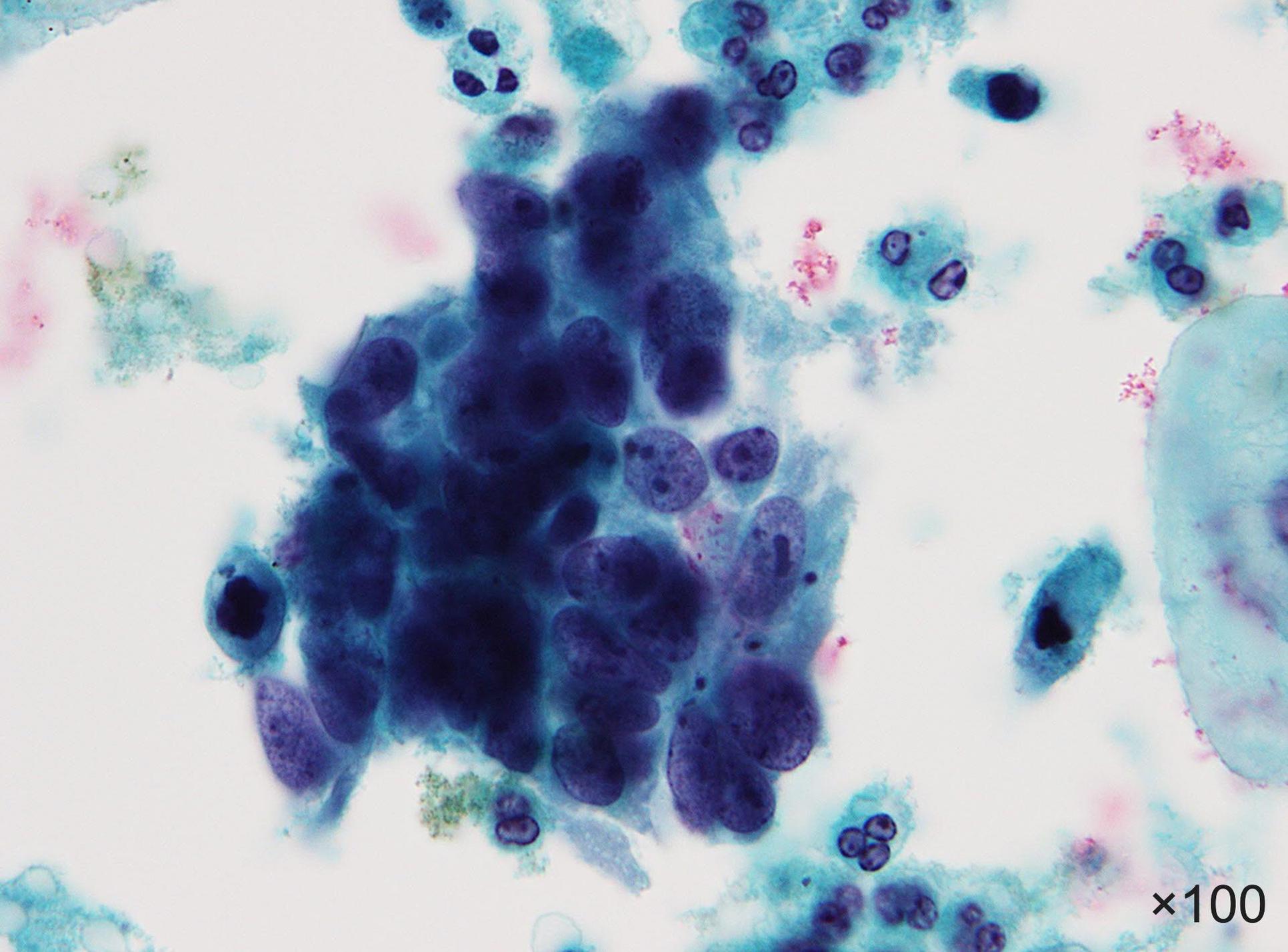

×100

# 選択肢

1. NILM / 濾胞性頸管炎(慢性リンパ球性頸管炎)
2. HSIL / 上皮内癌
3. SCC / 扁平上皮癌
4. Other / リンパ腫
5. Other / 大細胞神経内分泌癌